

[Abstract:0411][EP-164]

Midenin Büyük Hücreli Nöroendokrin Karsinomunda Folfox Tedavi Etkinliği: Nadir Bir Vaka

Mehmet Mutlu Kızı, Tolga Köşeci

Çukurova Üniversitesi Tıp Fakültesi, Tıbbi Onkoloji Bilim Dalı, Adana

Amaç: Midenin büyük hücreli nöroendokrin karsinomu(BHNEK) son derece nadirdir. Bununla birlikte, mide büyük hücreli nöroendokrin karsinoma oldukça kötü huyludur ve normal bir adenokarsinomdan önemli ölçüde daha kötü bir prognoza sahiptir. Literatürde Mide Büyük Hücreli karsinoma ile ilgili retrospektif ve prospektif çalışmlar bulunmamaktadır. Vaka bazlı klinik başvuru ve tedavi alan hastalar mevcuttur. Midenin büyük hücreli nöroendokrin karsinomu ile başvuran vakayı sunmayı amaçladık.

Olgu: Kırkyedi yaşında erkek hasta karın ağrısı dispeptik yakınmalar iştahsızlık şikayeti ile dış merkezde yapılan tetkiklerinde mide de kitle saptanıyor. Yapılan endoskopix biopsi sonucu Büyük Hücreli Nöroendokrin Karsinom, Mide,Biyopsi, mitotik aktivite>20/2 mm2 kromogranin (+), ki-67 % 90 olarak raporlanıyor.

Evrelendirme amaçlı çekilen PET/CT (şekil:1-2): karaciğerde, midede primer kitle ve çevresine metastatik LAP, batında yaygın metastatik LAP olarak raporlanıyor. Hastaya 6 kür mFOLFOX tedavisi planlanıyor. Tedaviyi iyi tolere eden hastadan klinik yanıt alındı. Tedavi yanıtı amaçlı çekilen PET/CT (şekil:3-4): Mevcut lezyonlarında morfolojik ve metabolik yanıt elde edildi. Hastanın tedavisine ve takibine devam edilmektedir.

Sonuç: BHNEK' li hastalarla ilgili veri ve ideal bir tedavi algoritması literatürde mevcut değildir. Metastatik olgu bazlı birkaç uzak doğuda yapılmış çalışmalar mevcuttur. Bu hastalara sisplatin+S1 tedavisi verilmiştir. Tanı anı metastatik BHNEK vaka bazlı bile literatürde yeterli veri yoktur. Nadir görülen ve tedavisi ile ilgili veri olmayan bu vakada mFOLFOX tedavisine yanıt aldık. Bu amaçla literatüre katkı sunmayı amaçladık.

Anahtar Kelimeler: Mide Büyük Hücreli Nöroendokrin Karsinom, mFOLFOX

Tedavi Öncesi PET



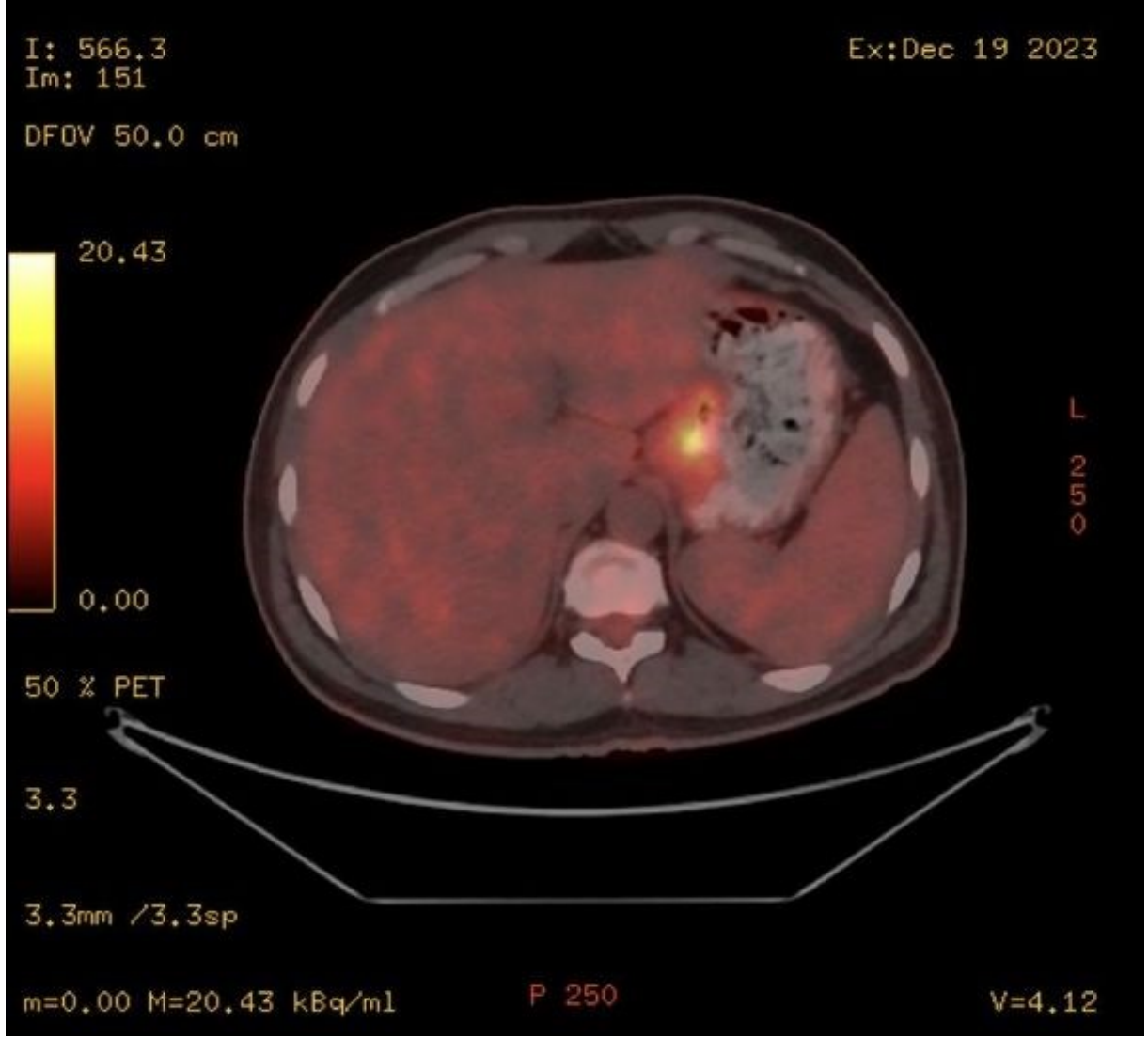

Şekil-1

Tedavi Öncesi PET-2



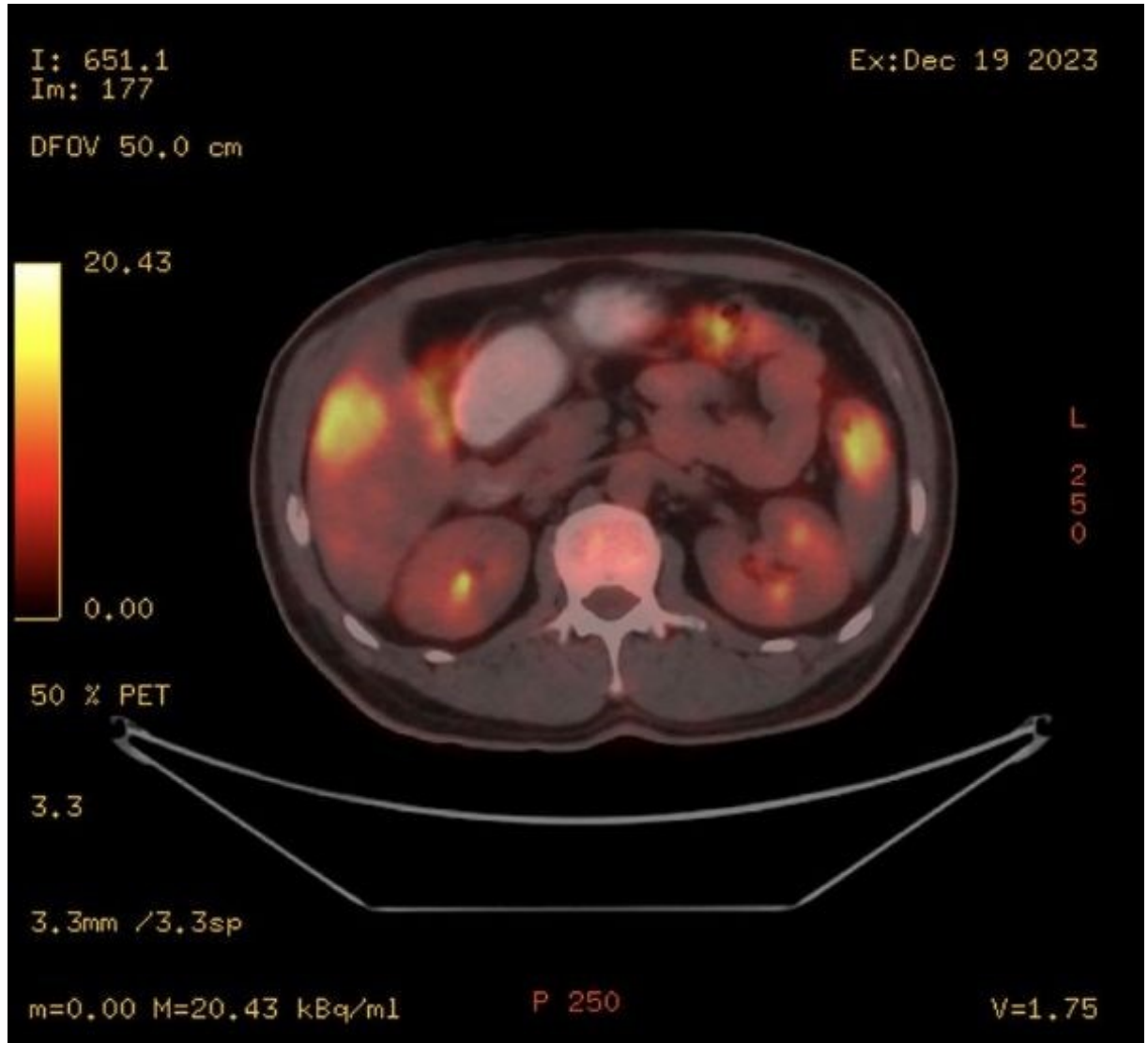

Şekil-2

Tedavi Sonrası PET



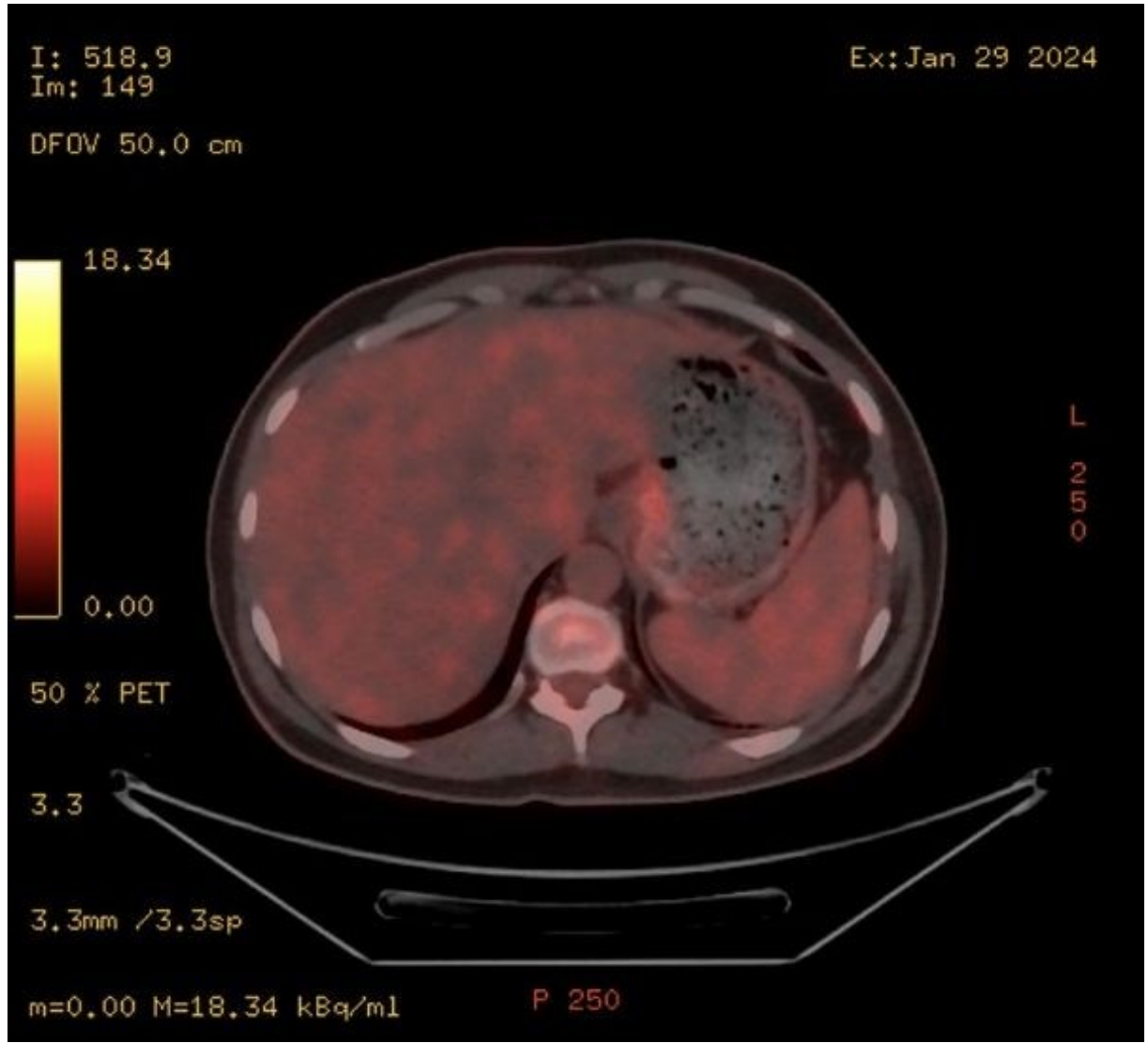

Şekil-3

Tedavi Sonrası PET-2



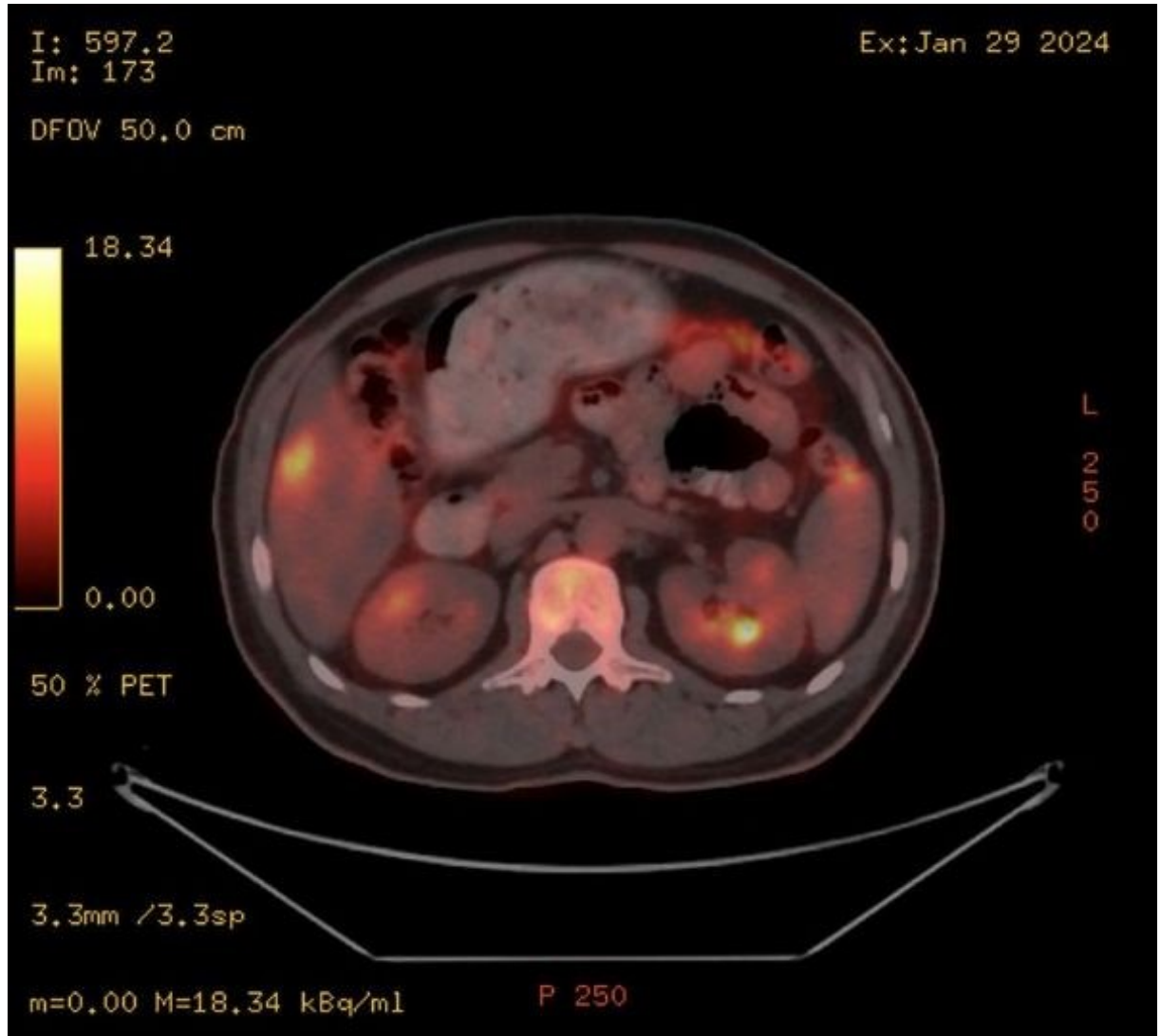

Şekil-4