

[Abstract:0351][EP-137][Akciğer]

Mediastinal dev liposarkom olgusu

Taliha Güçlü Kantar, Burçin Çakan Demirel, Tolga Doğan, Melek Özdemir, Semra Taş, Arif Kuş, Burcu Yapar Taşköylü, Atike Gökçen Demiray, Serkan Değirmencioğlu, Arzu Yaren, Gamze Gököz Doğu
Pamukkale Üniversitesi Tıp Fakültesi, Tıbbi Onkoloji Bilim Dalı, Denizli

Anahtar Kelimeler: liposarkom, mediasten

Resim 1



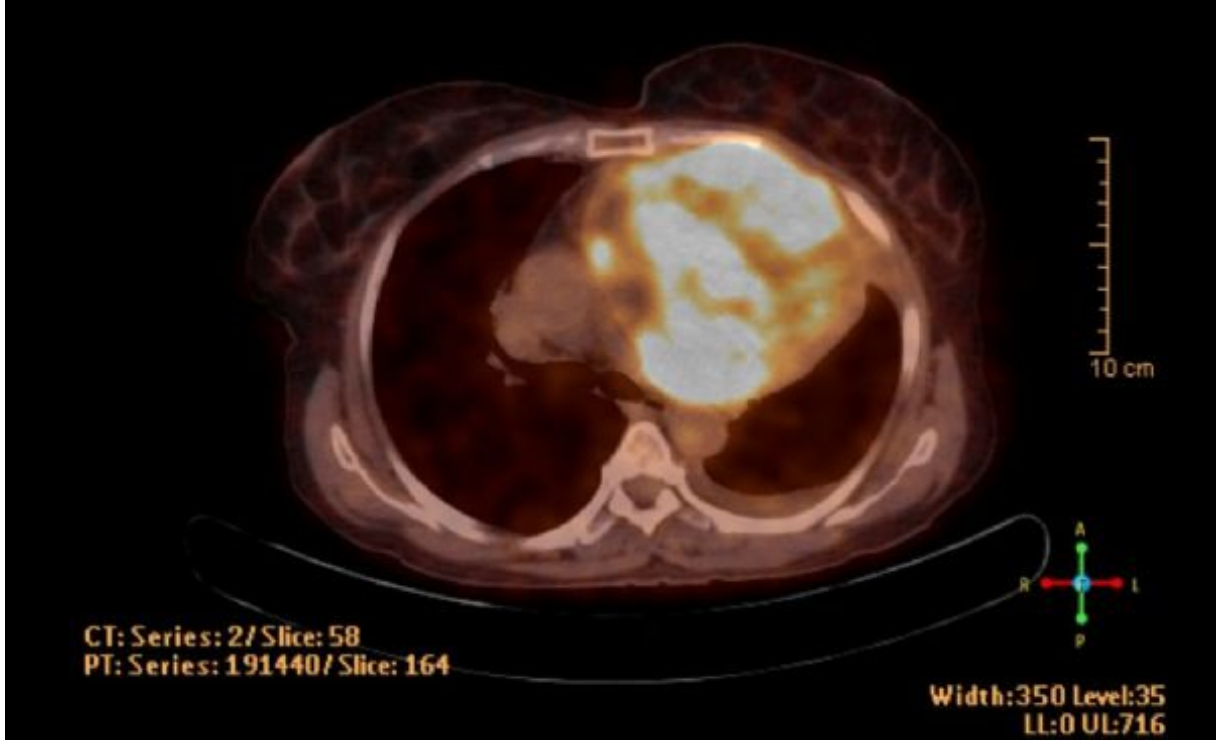

Pet CT'de lezyonun görünümü

Resim 2



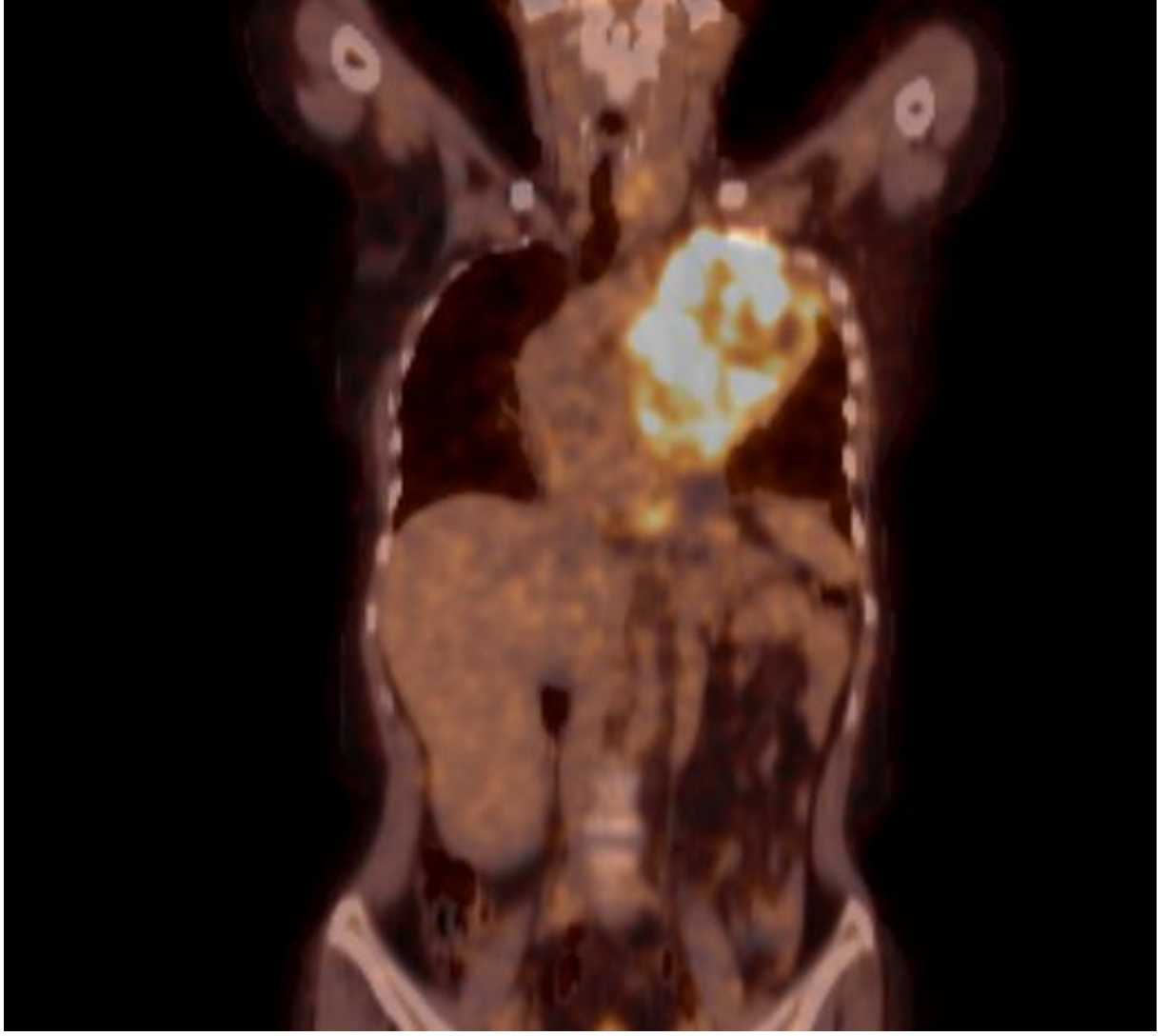

Pet CT'de lezyonun görünümü