

[Abstract:0346][EP-135][Gastrointestinal sistem]

Taklitçi ekinokokus alveolaris

Serkan Yaşar¹, Enes Üçgül², Deniz Can Güven¹, Feride Yılmaz¹, Hasan Çağrı Yıldırım¹, Şuayip Yalçın¹

¹Hacettepe Üniversitesi, Medikal Onkoloji Bilim Dalı, Ankara

²Hacettepe Üniversitesi, İç Hastalıkları Anabilim Dalı, Ankara

Anahtar Kelimeler: kist hidatik, malignite, ekinokokus

Karaciğer sol lob segment 2-3 düzeyinde kitleler



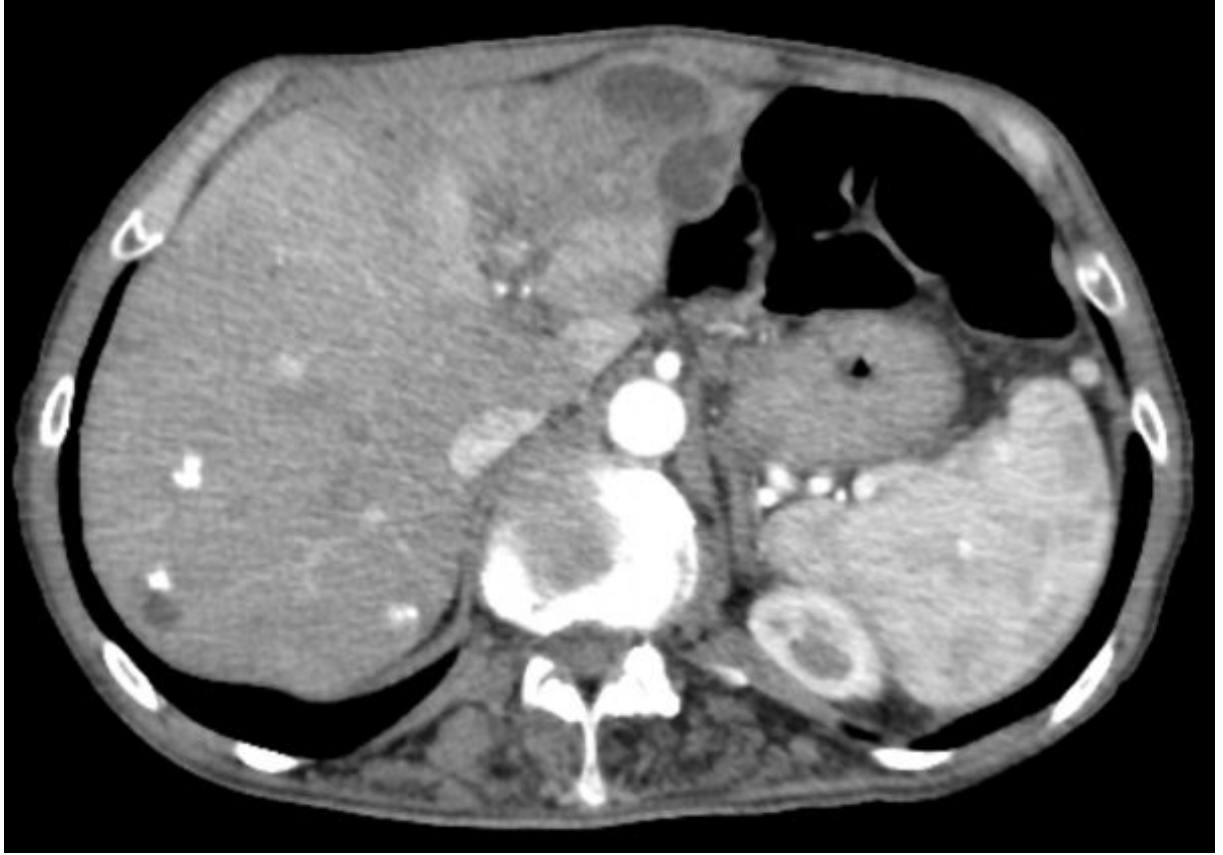

Pankreas başında kitle

