

[Abstract:0334][EP-128][Jinekoloji]

Sarkoma transforme olan ovaryan matür kistik teratom olgusu

Hatice Bölek, Beliz Bahar Karaoğlu, Filiz Çay Şenler
Ankara Üniversitesi Tıp Fakültesi Tıbbi Onkoloji Bilim Dalı, Ankara

Anahtar Kelimeler: Matur kistik teratom, sarkom

Figure 1: Pelvik MRG görüntüleri



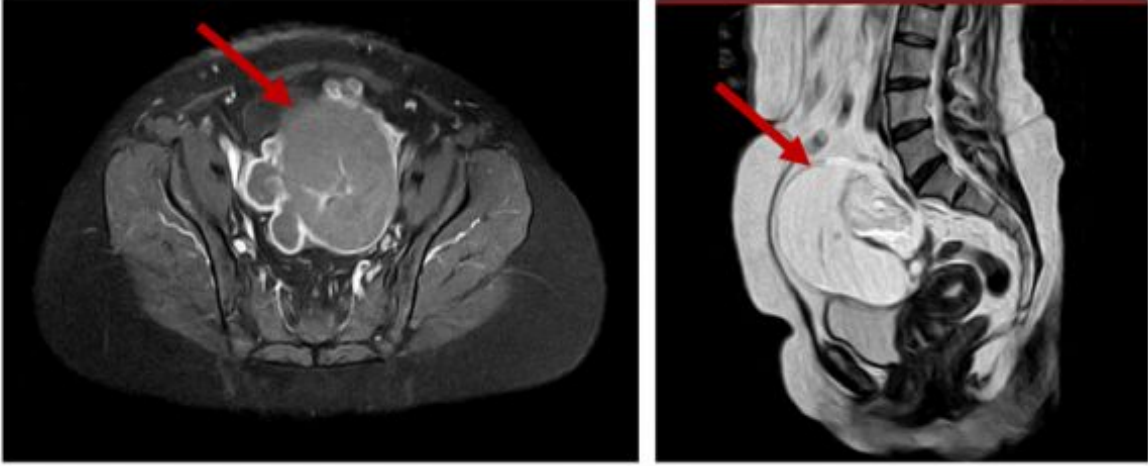

Kırmızı ok: Multiloküle kompleks kistik lezyon