

[Abstract:0293][EP-103][Diğer]

Cabozantinib tedavisi sırasında gelişen miyozitis ossifikans sirkumskripta:Olgu sunumu

Mehmet Acun, Banu Öztürk

Antalya Eğitim Ve Araştırma Hastanesi,Tıbbi Onkoloji Kliniği,Antalya

Anahtar Kelimeler: cabozantinib, miyozitis ossifikans

Şekil-1



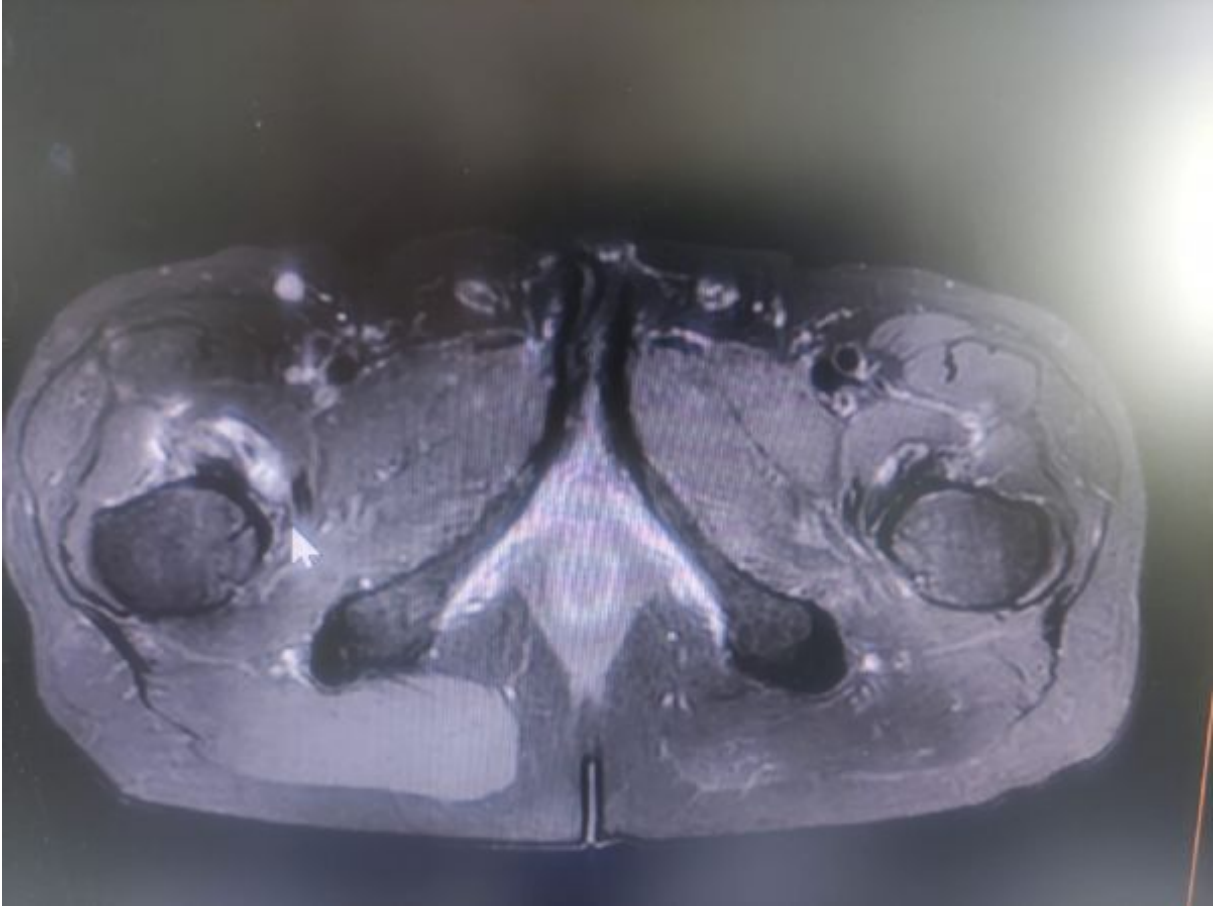

Sağ femur torakanter minör lokalizasyonunda korteksi çevreleyen myozitis ossifikans alanı

Şekil-2



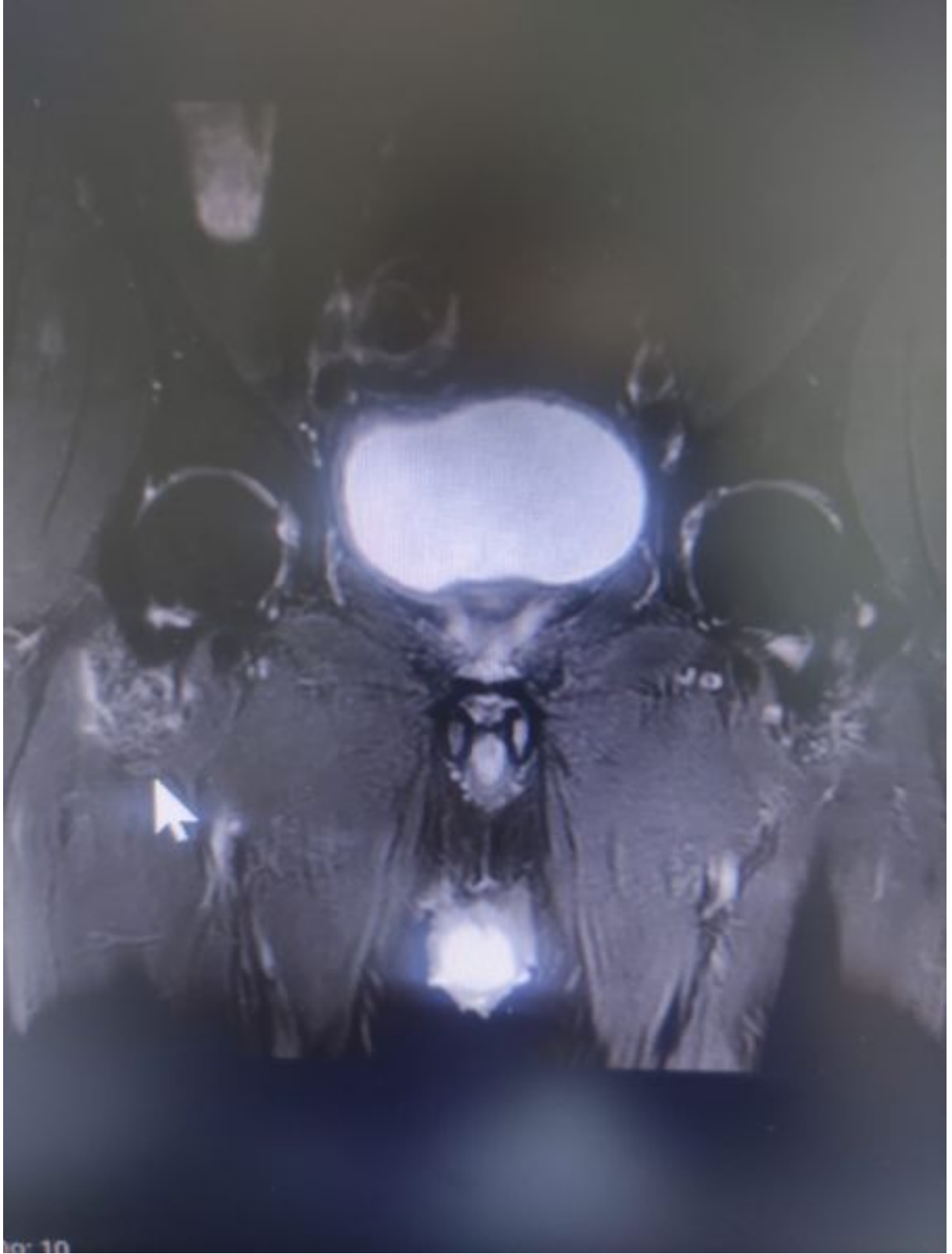

Sağda daha belirgin olmak üzere bilateral femur ön korteksi çevreleyen miyozitis ossifikans MR görüntüsü