

[Abstract:0266][EP-090][Gastrointestinal sistem]

Atipik Nüks İle Seyreden Nakilli Bir HCC Vakası

Sevinç Ballı, Ender Kalacı, Iğın Akbıyık, Ahmet Demirkazık
Ankara Üniversitesi Tıp Fakültesi Hastanesi Tıbbi Onkoloji Bölümü

Anahtar Kelimeler: HCC, karaciğer transplantı, hepatit C

Sternumu invaze eden nüks yumuşak doku



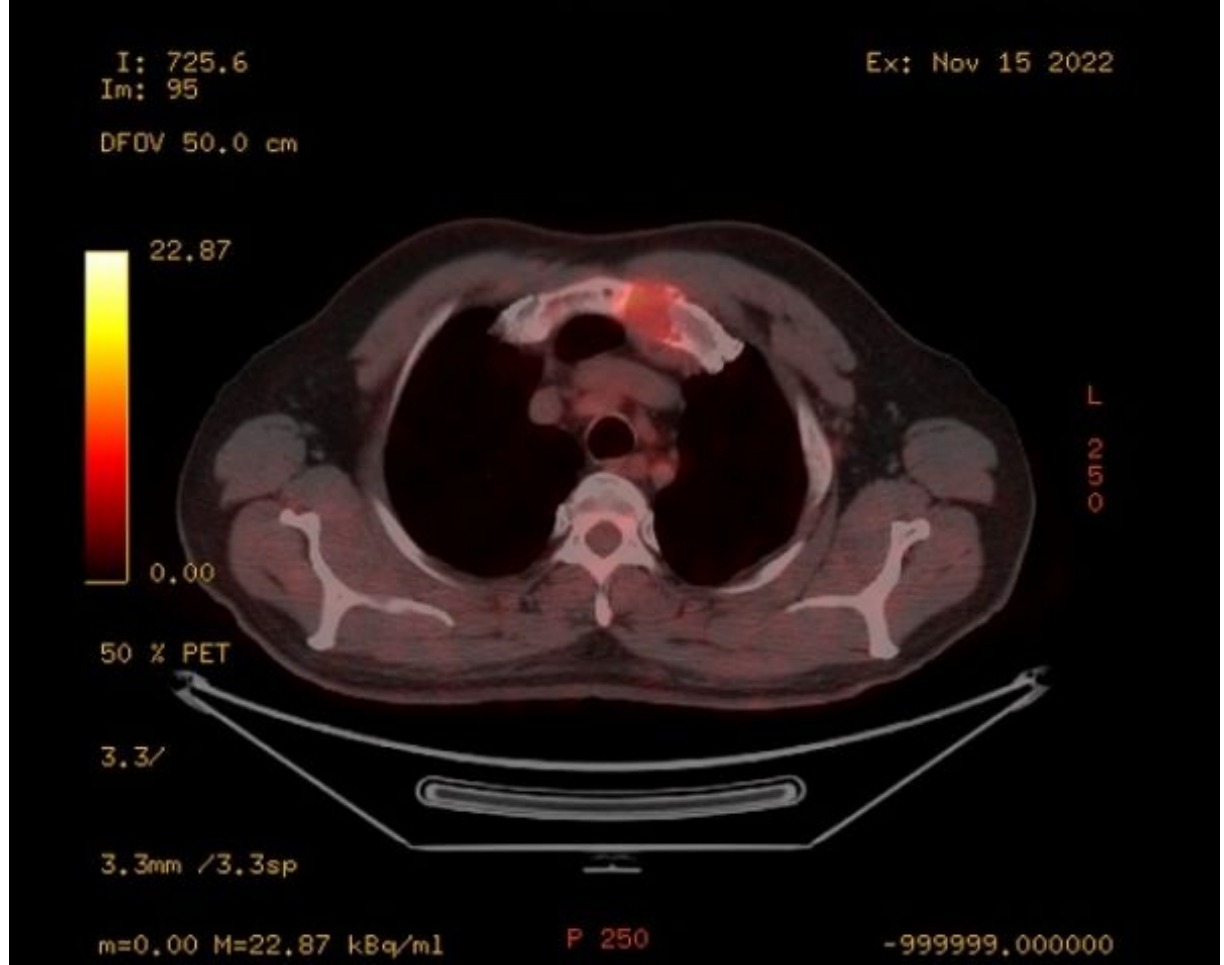

Hastanın görüntülenene lezyonundan alınana biyopsi hepatosellüler kanser metastazı ile uyumlu değerlendirildi