

[Abstract:0254][EP-085][Genitoüriner sistem]

İleri evre şeffaf hücreli böbrek kanserinde ikinci seride Nivolumab: Tek merkez deneyimi

Abdülkerim Oyman, Melike Özçelik, Buşra Niğdelioğlu
Sağlık Bilimleri Üniversitesi Ümraniye Eğitim ve Araştırma Hastanesi

Anahtar Kelimeler: böbrek kanseri, immunoterapi, nivolumab

Figür 1: Genel sağkalım



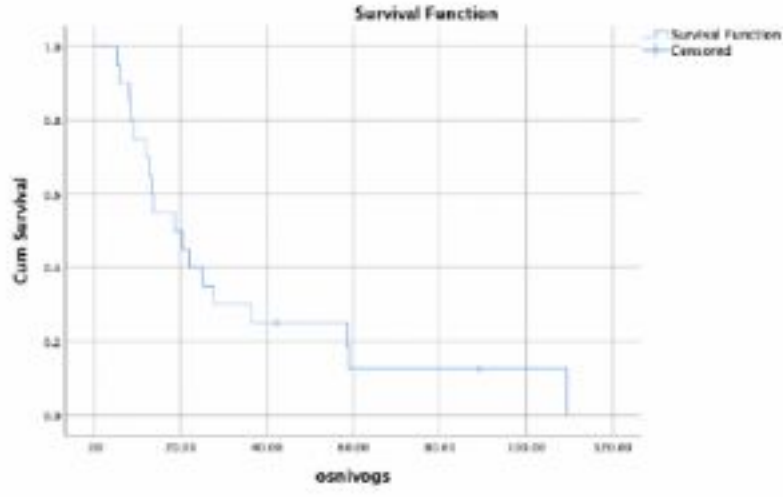

Figür 1: Genel sağkalım

Figür 2: Progresyonsuz sağkalım



Figür 2: Progresyonsuz sağkalım