

[Abstract:0193][EP-055][Baş Boyun]

Bacakta uyuşma şikayetiyle başvuran ve tanı anında karaciğer metastazı saptanan, sporadik metastatik medüller tiroid ca vakamız

Berrak Mermi Ercek, Ümit Yıldırım, Mahmut Kara, Azer Gökmen
Y.Y.Ü. TIP FAKÜLTESİ DURSUN ODABAŞ TIP MERKEZİ, TIBBİ ONKOLOJİ BİLİM DALI, VAN

Anahtar Kelimeler: medüller tiroid ca, cabozantinib, vandetanib

şekil 1



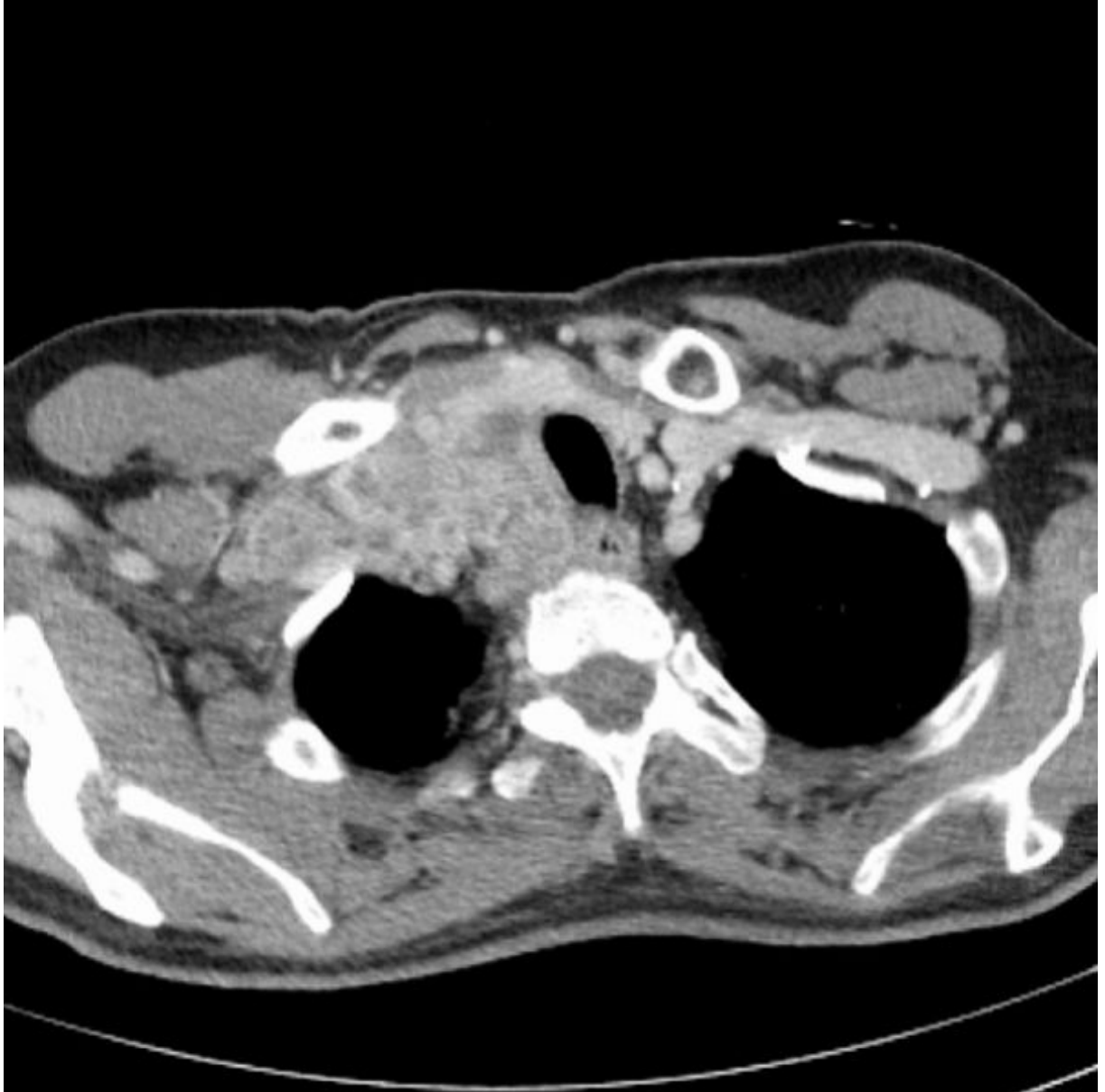

tiroid sağ lobu dolduran, trakeayı devriye eden ve posteriorda özafagusa uzanan kitlesel lezyon

şekil 2



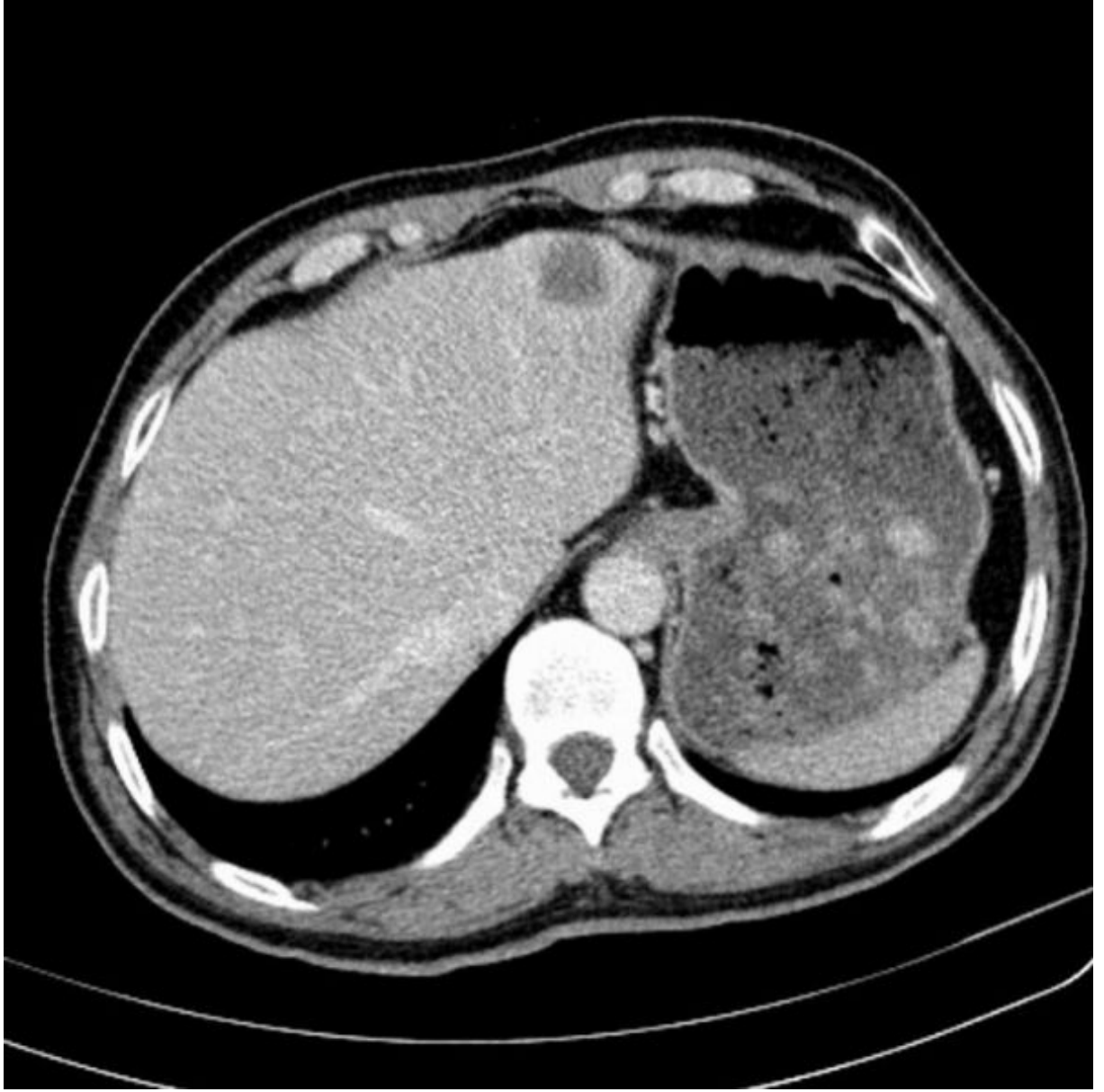

karaciğer segment 2 düzeyinde 2x5x 2 cm metastatik kitle