

[Abstract:0157][EP-033][Meme]

Dermatomiyoit ile Bařvuran ve Hızlı Progrese Olan Bir Meme Kanseri Vakası

Nihan Eren¹, Melin Aydan Ahmed¹, Anıl Yıldız¹, Abdulmunir Azizy¹, Bayarma Khishigsuren¹, Ömer Uludağ², Selnur Özkurt³, Pınar Saip¹

¹İstanbul Üniversitesi Onkoloji Enstitüsü, Tıbbi Onkoloji Bilim Dalı, İstanbul

²İstanbul Tıp Fakóltesi İç Hastalıkları Anabilim Dalı Romatoloji Bilim Dalı, İstanbul

³İstanbul Üniversitesi Onkoloji Enstitüsü Radyasyon Onkolojisi Bilim Dalı, İstanbul

Anahtar Kelimeler: meme kanseri, dermatomiyoit, neoadjuvan

Resim 1



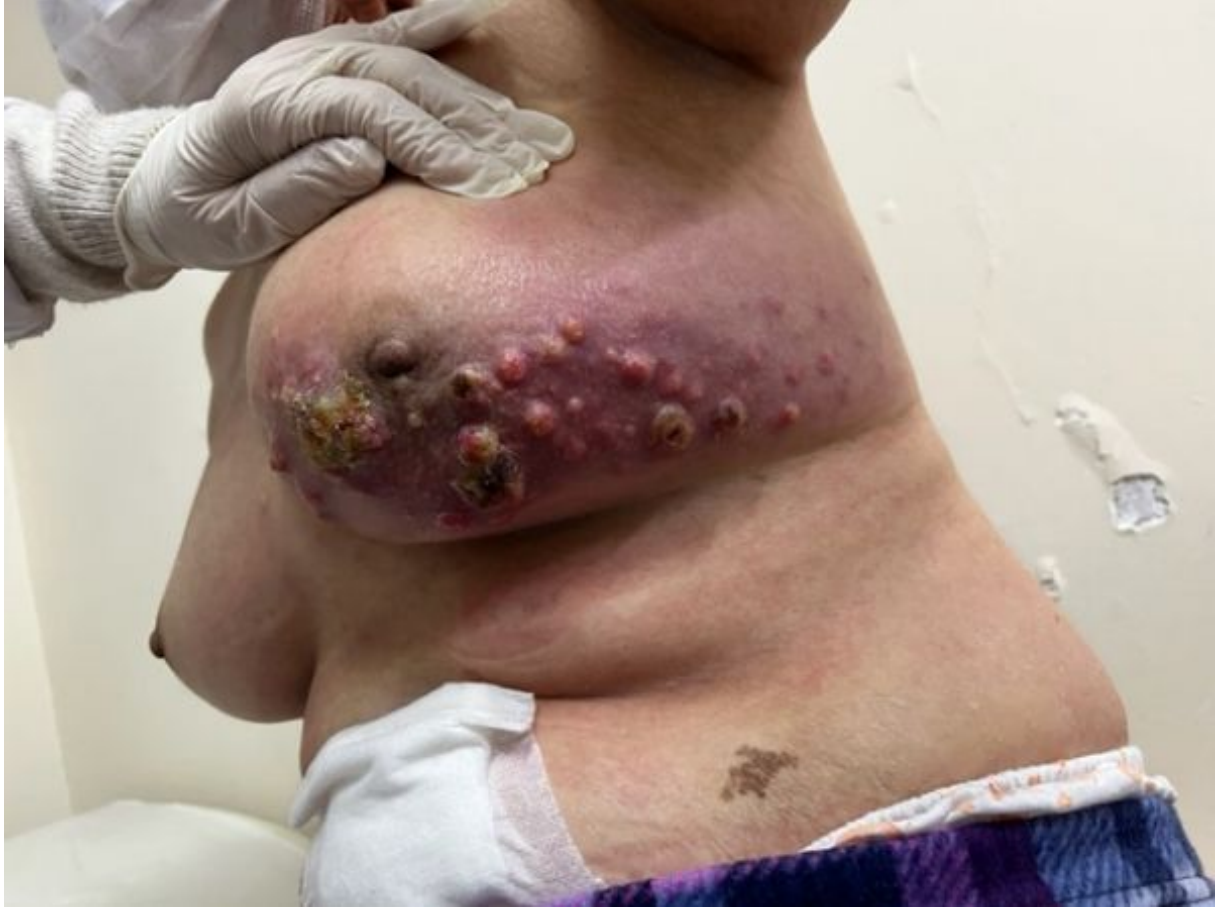

Cilt metastazları

Resim 2



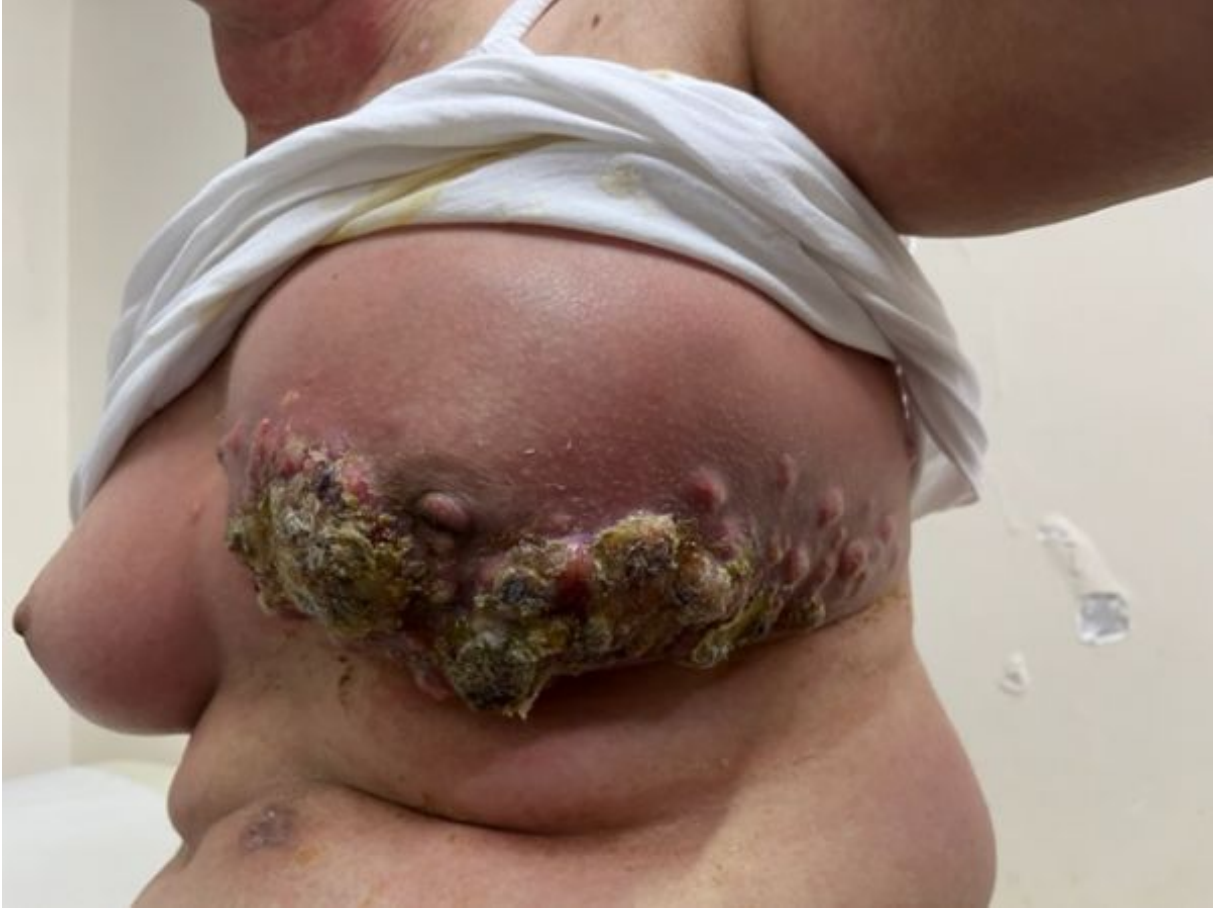

Cilt metastazlarında progresyon