

[Abstract:0148][EP-028][Baş Boyun]

Saçlı Deride Myoepitelyal Karsinom; Nadir Görülen Olgu Sunumu

Engin Eren Kavak, Beliz Bahar Karaoğlu, Elif Berna Köksoy
Ankara Üniversitesi Tıp Fakültesi, İç Hastalıkları Ana Bilim Dalı, Tıbbi Onkoloji Bilim Dalı

Anahtar Kelimeler: kutanöz myoepitelyal karsinom, myoepitelyoma, saçlı deri

Resim 1:Saçlı Deride myoepitelyal karsinom



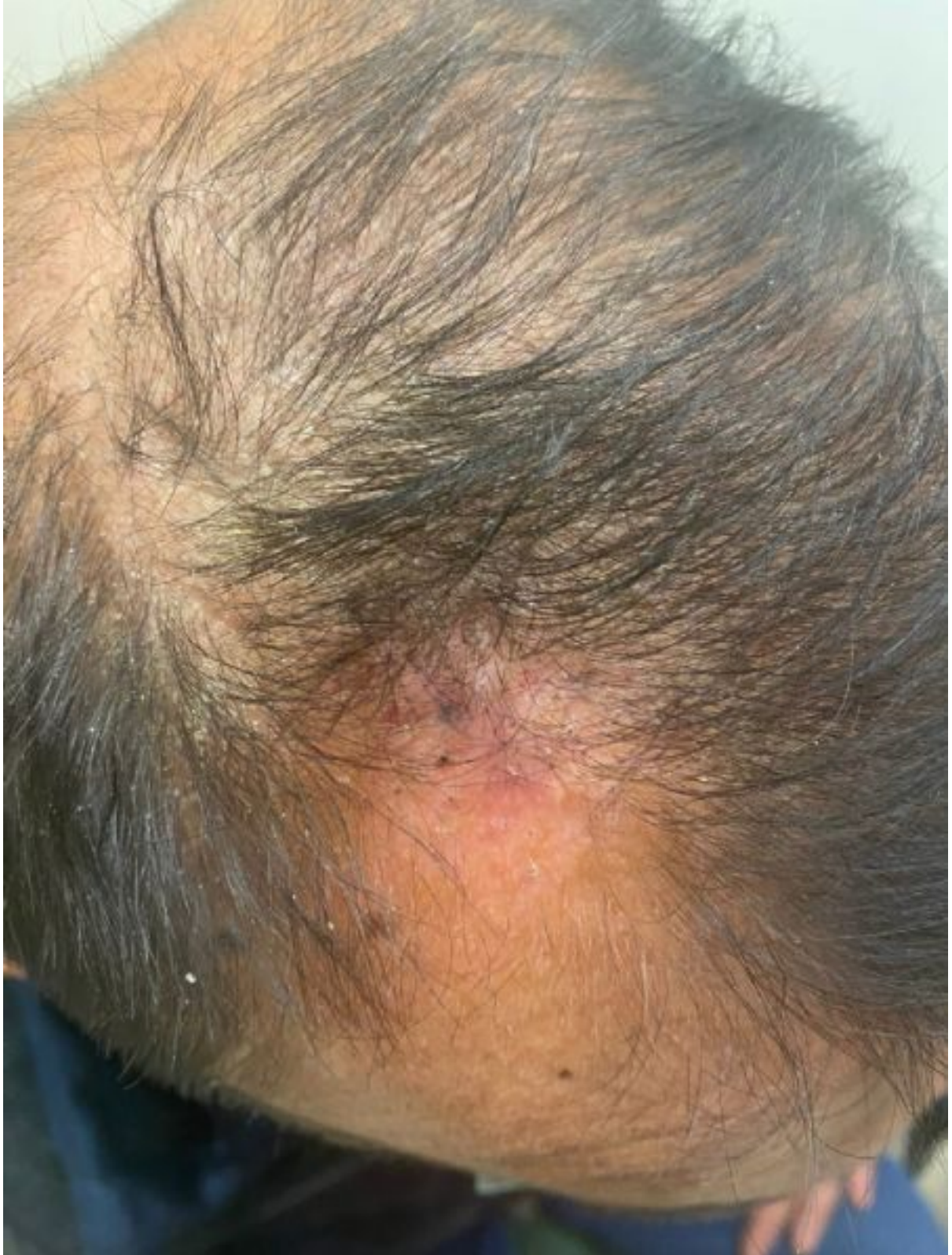

Tablo 1:Literatürde tanımlanan Kutanöz Myoepitelyal karsinomlar

Referans (yazar/yıl)	Yaş / Cinsiyet	Lokasyon	Tümör çapı (cm)
----------------------	----------------	----------	-----------------

Michael & Miettinen (1999)	52/K	Sol ayak tabanı	2.5
Mentzel ve ark. (2003)	70/K	Sol yanak	1
Mentzel ve ark. (2009)	79/E	Sol retroaurikuler bölge	0.7
Hornick & Fletcher (2004)	14/K	Sol el başparmak	2
Tanahashi ve ark. (2007)	62/K	Sırt	7
Gleason & Fletcher (2007)	14/K	Ayak Baş parmağı	2
Gleason & Fletcher (2007)	8/K	Uyluk	1.4
Gleason & Fletcher (2007)	9/E	Ayak Baş parmağı	1.3
Gleason & Fletcher (2007)	0/E	Sırt	5
Gleason & Fletcher (2007)	7/K	Topuk	3
Law ve ark. (2008)	13/K	Saçlı deri	Bilinmiyor
Stojic ve ark. (2009)	51/K	Sağ uyluk	1
Bajoghli & Limpert (2009)	2.5/K	Burun	Bilinmiyor
Frost ve ark. (2014)	80/E	Saçlı deri	2
Yokose ve ark. (2016)	85/K	Sağ omuz	8
Johnson ve ark. (2017)	47/E	Saçlı deri	6
Kim ve ark. (2018)	68/K	Saçlı deri	1.1
Henning ve ark.(2021)	75/K	Sağ el orta parmak	1.5