

[Abstract:0146][EP-026][Jinekoloji]

Eş Zamanlı Tanı Alan Pelvik Agresif Anjiomiksoma ve Unilateral Ovaryan Fibrotekoma Olgusu

İbrahim Karadağ¹, Özgür Koçak², Fatih Şahin³, Güven Güney⁴

¹Hitit Üniversitesi, Çorum Erol Olçok Eğitim ve Araştırma Hastanesi, Tıbbi Onkoloji, Çorum

²Jinekoloji

³Genel Cerrahi

⁴Patoloji

Anahtar Kelimeler: Anjiomiksoma, Fibrotekoma, Pelvik Tümörler

Figür 1:T1 manyetik rezonans görüntülemelerde hipointens tümör



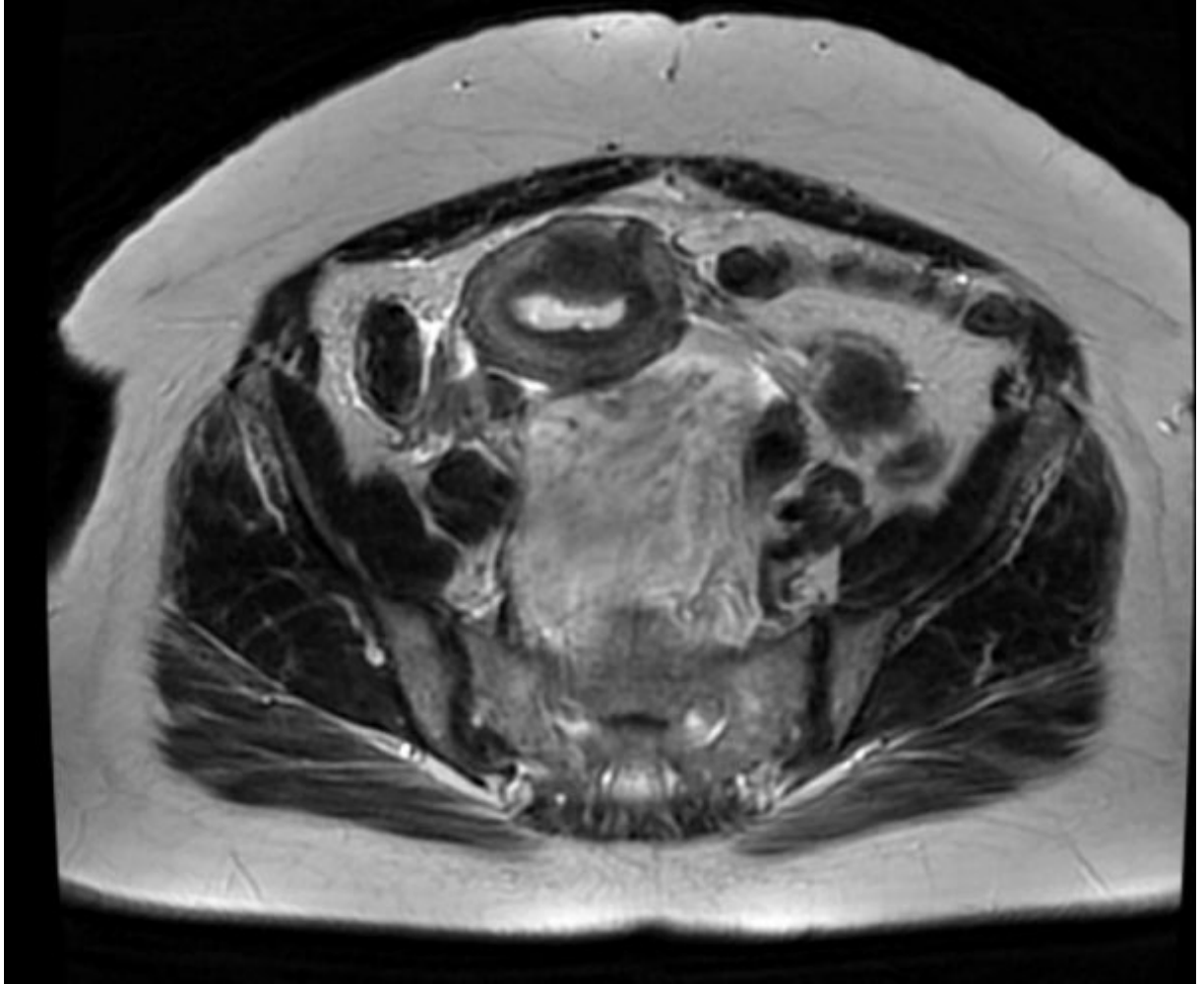

Figür 2:Manyetik rezonans görüntülemelerde rekürren-rezidüel lezyon

