

[Abstract:0141][EP-024][Gastrointestinal sistem]

Neoadjuvan tedavi ile patolojik tam yanıt elde edilen rektum yerleşimli gastrointestinal stromal tümör olgusu

Ender Kalacı, Elif Berna Köksoy, Güngör Utkan
Ankara Üniversitesi Tıp Fakültesi, Tıbbi Onkoloji Bilim Dalı

Anahtar Kelimeler: GİST, imatinib

Şekil 1



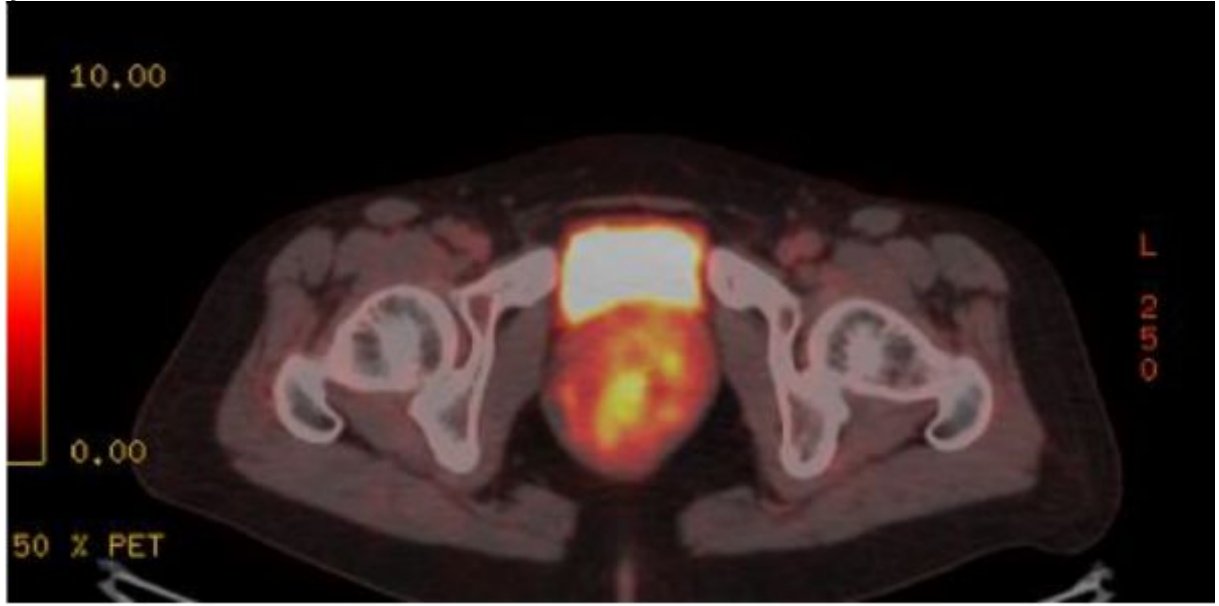

Tedavi Öncesi FDG PET BT görüntüsü

Şekil 2



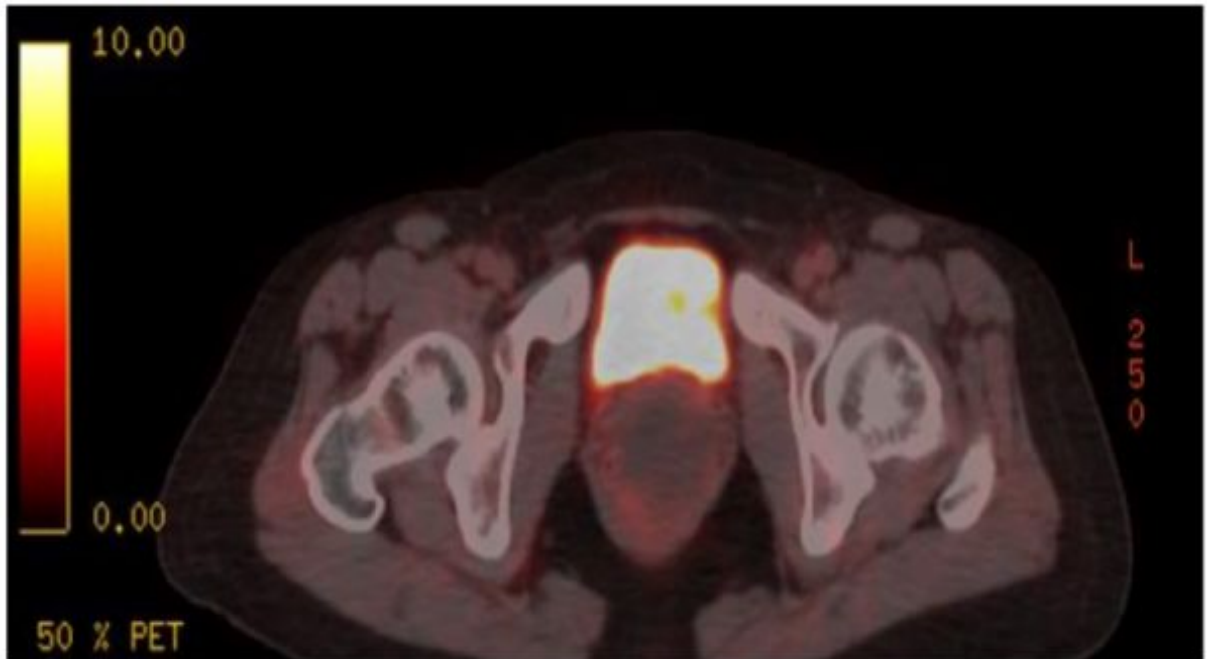

Tedavi Sonrası FDG PET BT görüntüsü