

[Abstract:0138][EP-022][Meme]

Metastatik akciğer adenokarsinom tanılı hastada Alectinib ilişkili SJS/TEN olgusu

Senay Açikel¹, Aden Lidya Çağlar¹, Başak Bala Öven², Ezgi Çoban², Serkan Çelik², Asuman Cömert³, Seha Akduman⁴

¹Yeditepe Üniversitesi Tıp Fakültesi İç Hastalıkları Ana Bilim Dalı, İstanbul

²Yeditepe Üniversitesi Tıp Fakültesi Onkoloji Bilim Dalı, İstanbul

³Yeditepe Üniversitesi Tıp Fakültesi Dermatoloji Ana Bilim Dalı, İstanbul

⁴Yeditepe Üniversitesi Tıp Fakültesi Göğüs Hastalıkları Ana Bilim Dalı, İstanbul

Anahtar Kelimeler: alectinib, desentisizasyon, SJS/TEN

Resim 1



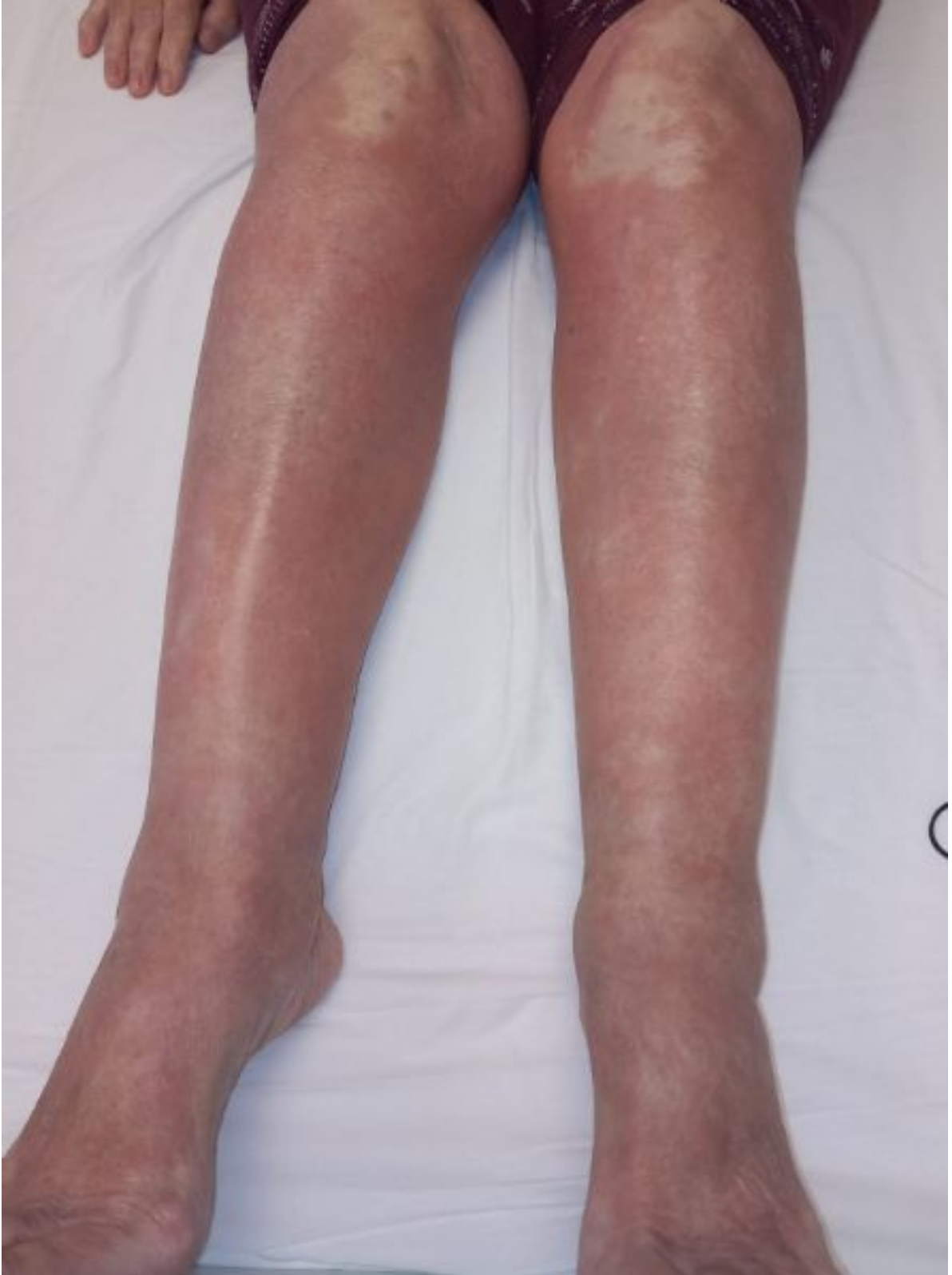

3 aylık Alectinib tedavisi sonrası gelişen deri döküntüsü

Resim 2



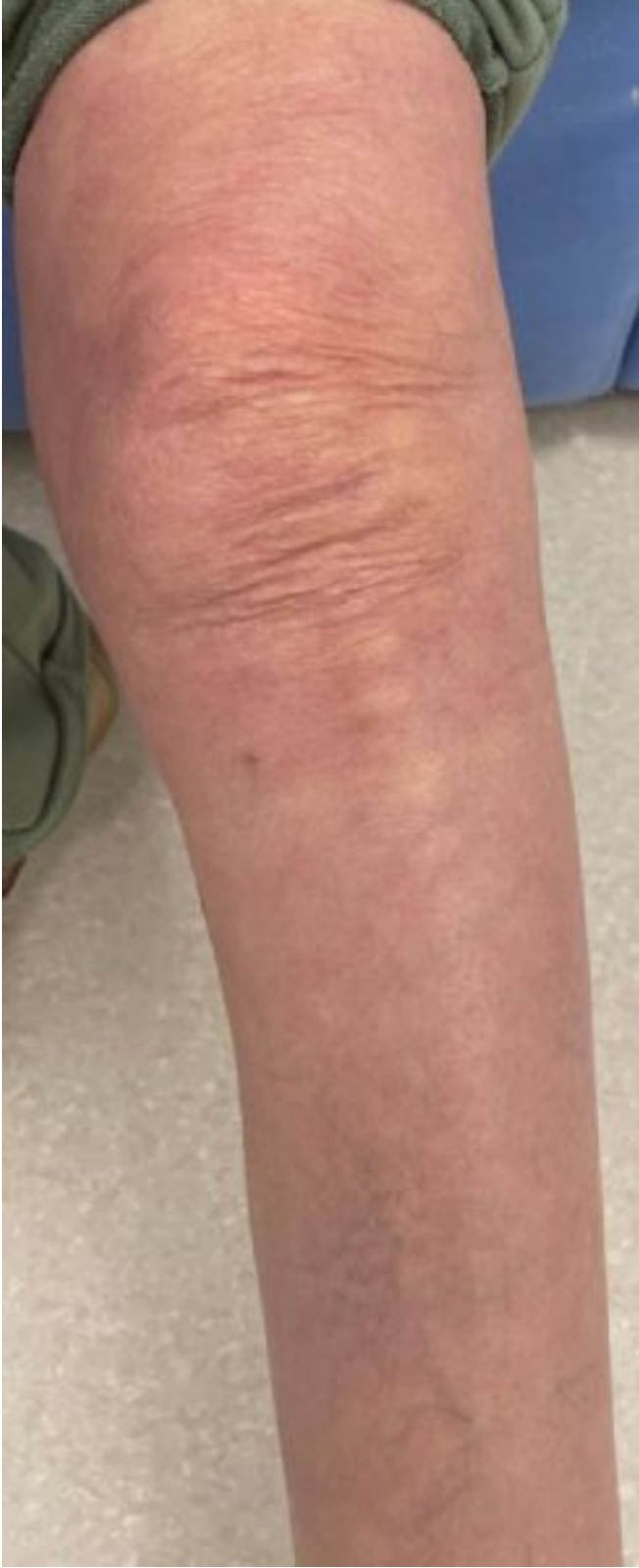

Steroid tedavisi sonrası döküntülerdeki iyileşme