

[Abstract:0134][EP-019][Diğer]

Erişkin Nöroblastom Vakası-Nadir Bir Olgu Sunumu

Özkan Alan¹, Buket Bayram Kuvvet², Yunus Emre Altıntaş¹, Sinem Koçak¹, Fatih Selçukbiricik¹

¹Koç Üniversitesi Hastanesi, İç Hastalıkları Anabilim dalı, Tıbbi Onkoloji Bilim dalı

²Koç Üniversitesi Hastanesi, İç Hastalıkları Anabilim Dalı, İstanbul

Anahtar Kelimeler: Nöroblastom, nadir tümörler

FIGURE 1: PET-CT GÖRÜNTÜLERİ -TANI ANINDA



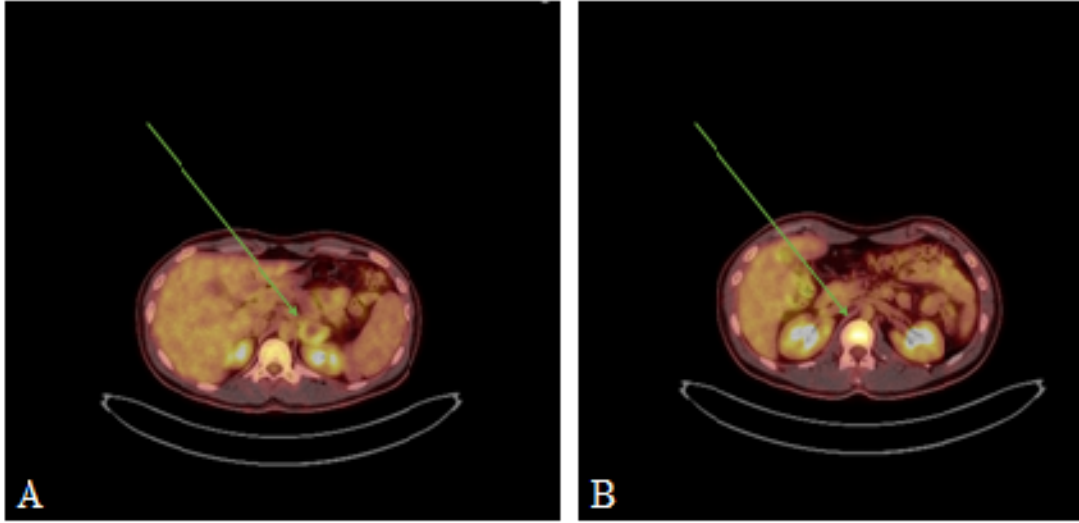

A) Sol surrenal bezde 37x28 mm ölçülen ametabolik alanlarıda olan pankreas ile sınır ayrımı yapılamayan lezyon (SUV max 6,5) B) Metastatik kemik lezyonu