

[Abstract:0132][EP-017][Diğer]

Üst gastrointestinal sistem kanamasının nadir bir nedeni-Olgu sunumu

Ziya Kalkan, Serdar İleri, Sezai Tunç, Murat Arcagök, Hayati Arvas, Fatma Keskin Uzundere, Fatma Çetin, Zeynep Oruç, Zuhat Urukçı, Mehmet Küçüköner, Muhammet Ali Kaplan, Abdurrahman Işıkdوغان
Dicle Üniversitesi Tıp Fakültesi, Tıbbi Onkoloji Bilim Dalı, Diyarbakır

Anahtar Kelimeler: Malign melanom, metastaz, mide kanaması

Fotoğraf 1: Endoskopide nodüler ve polipoid siyah pigmente lezyonlar



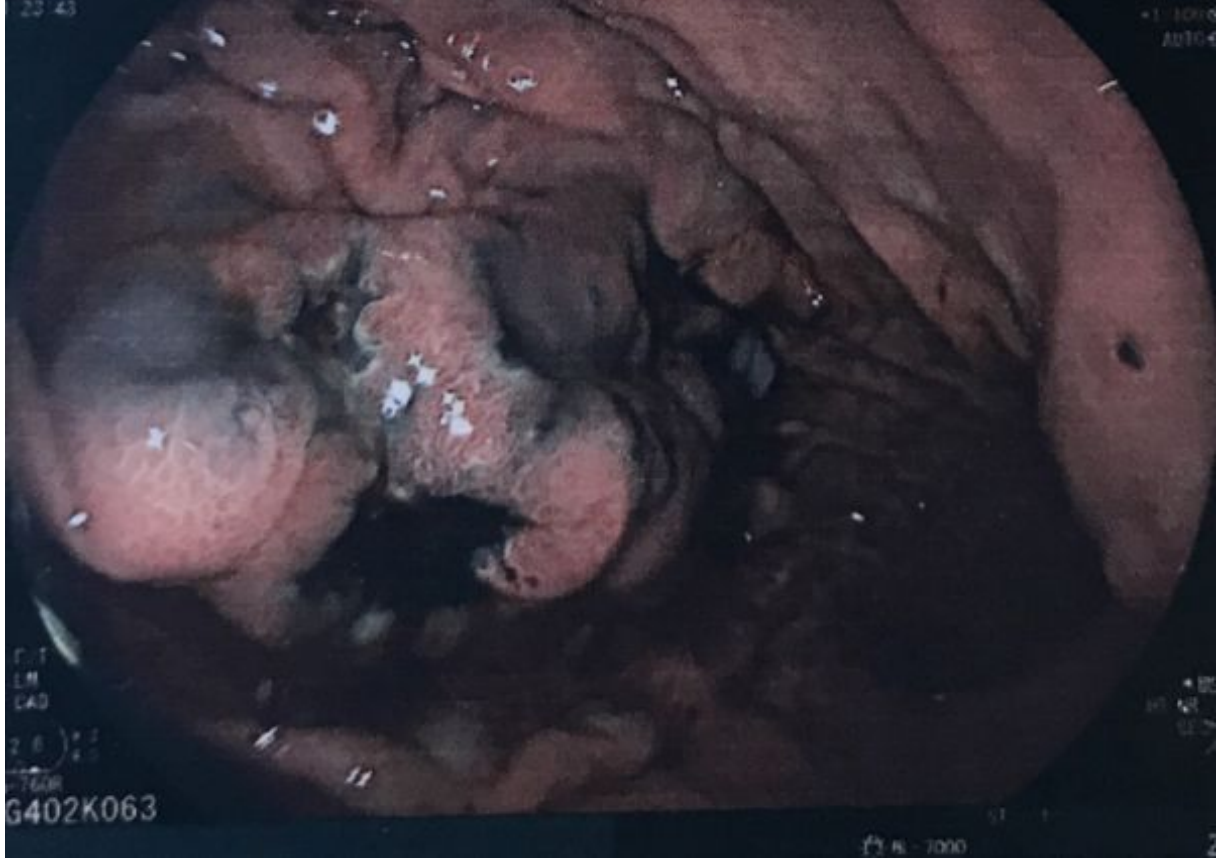

Fotoğraf 2: Endoskopide nodüler ve polipoid siyah pigmente lezyonlar

