

[Abstract:0124][EP-013][Gastrointestinal sistem]

Karaciğer Transplante Hastada Yeni Teşhis Edilen Metastatik Meme Karsinomu: Vaka Sunumu

Lidya Aden Çağlar¹, Şenay Açikel¹, Serkan Çelik², Ezgi Çoban², Bala Başak Öven², Seha Akduman³

¹Yeditepe Üniversitesi Tıp Fakültesi, İç Hastalıkları Ana Bilim Dalı, İstanbul

²Yeditepe Üniversitesi Tıp Fakültesi, Tıbbi Onkoloji Ana Bilim Dalı, İstanbul

³Yeditepe Üniversitesi Tıp Fakültesi, Göğüs Hastalıkları Ana Bilim Dalı, İstanbul

Anahtar Kelimeler: kanser taraması, meme kanseri, transplantasyon sonrası malignite

FDG-PET/BT görüntüsü



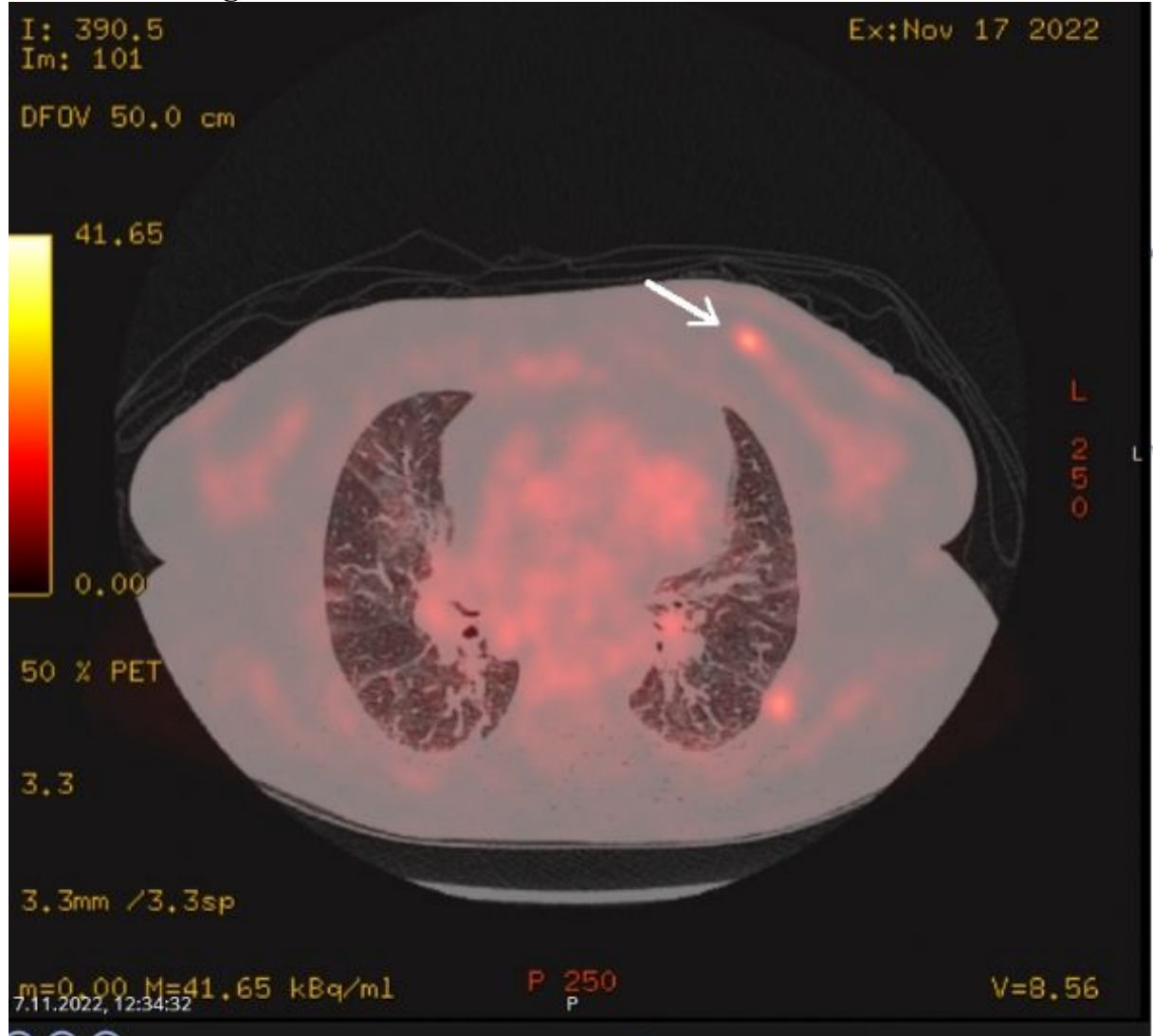

FDG-PET/BT'de sol memede FDG tutan kitle formasyonu.

Kontrastlı Abdomen BT görüntüsü



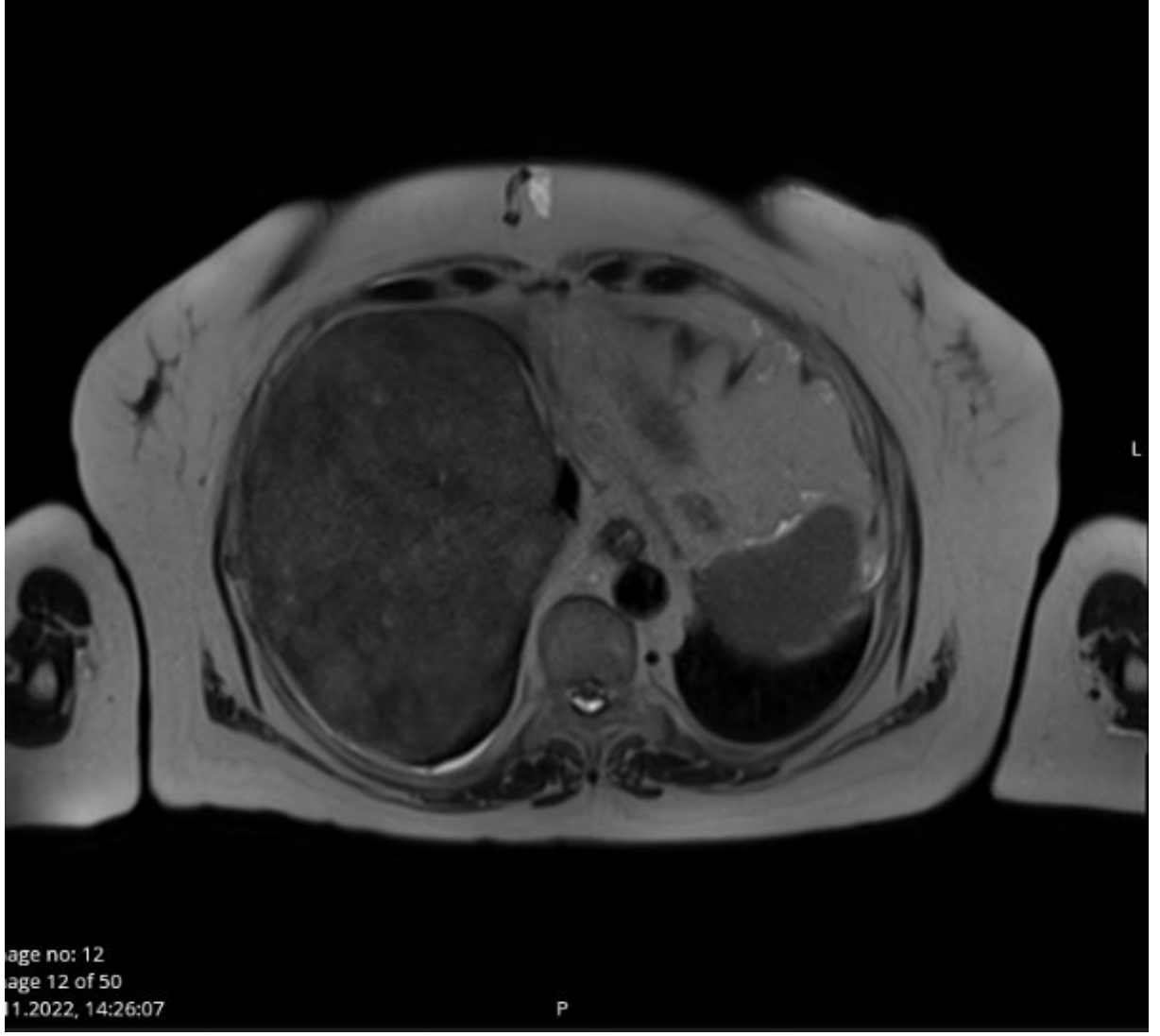

Kontrastlı Abdomen BT'de karaciğerdeki miliyer nodüler tutulum.