

[Abstract:0119][EP-012][Meme]

Gemcitabin ilişkili digital nekroz gelişen bir metastatik meme kanseri olgusu

Alper Türkel¹, Mustafa Özdemir², Aziz Kurtuluş¹, Mutlu Doğan¹

¹Dr.Abdurrahman Yurtaslan Ankara Onkoloji Eğitim ve Araştırma Hastanesi

²Ankara Bilkent Şehir Hastanesi

Anahtar Kelimeler: Gemcitabin, digital nekroz, arteriyel oklüzyon, meme kanseri

Resim 1



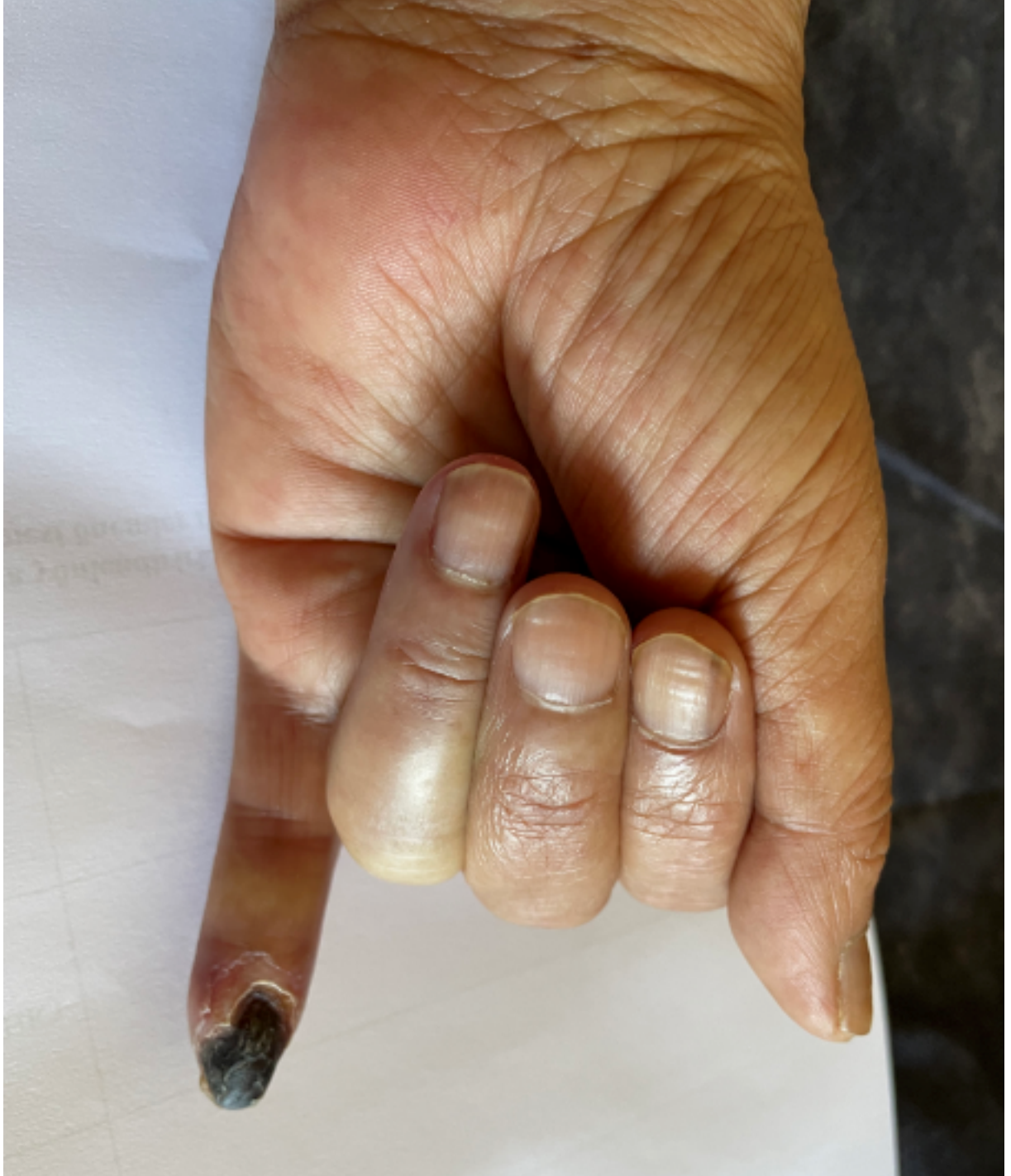

Sol el beşinci parmak distal falanksta iskemi ve nekroz bulguları

Resim 2



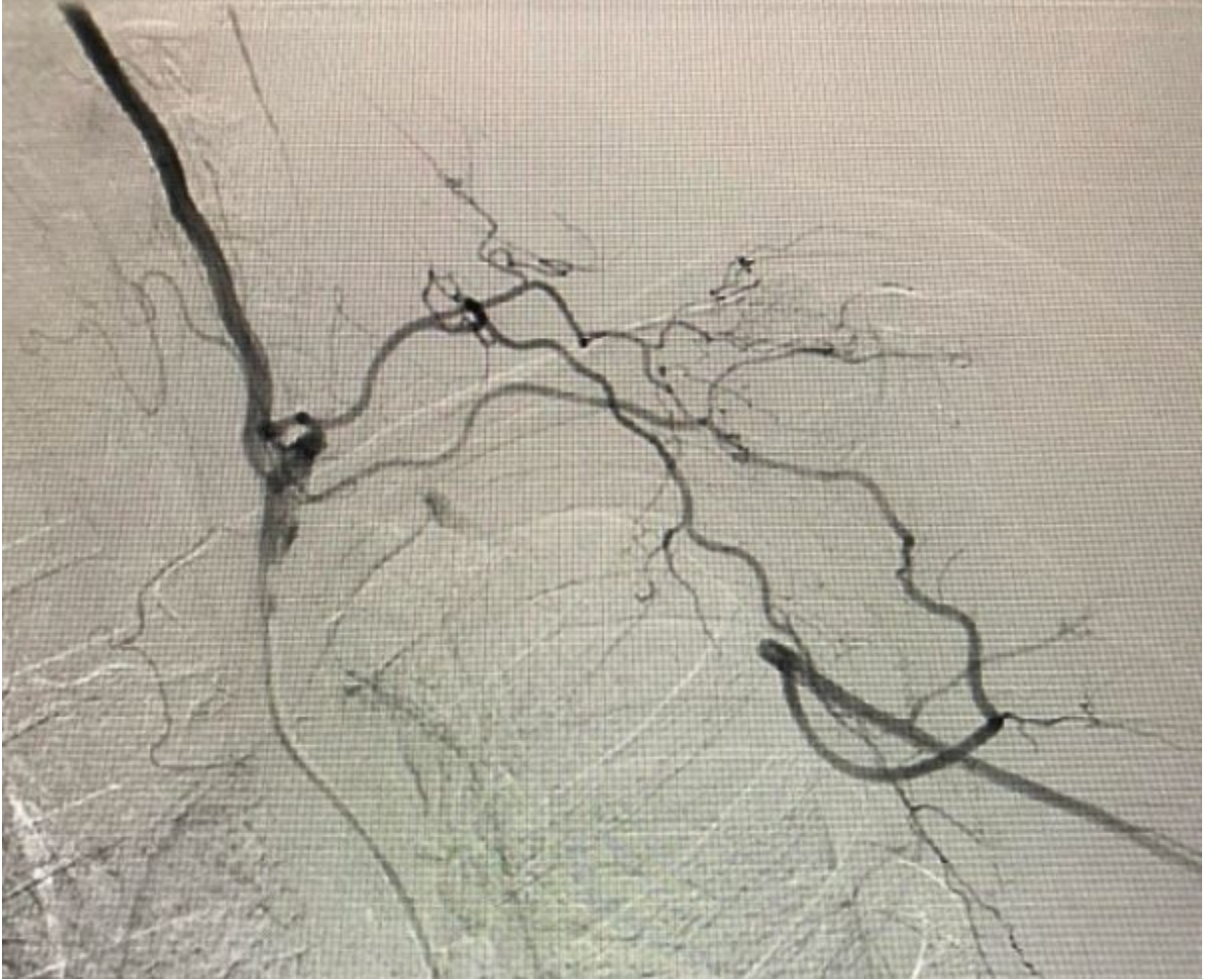

Sol subklavian arter DSA' da; sol subklavian arterde oklüzyon görünümü

Resim 3



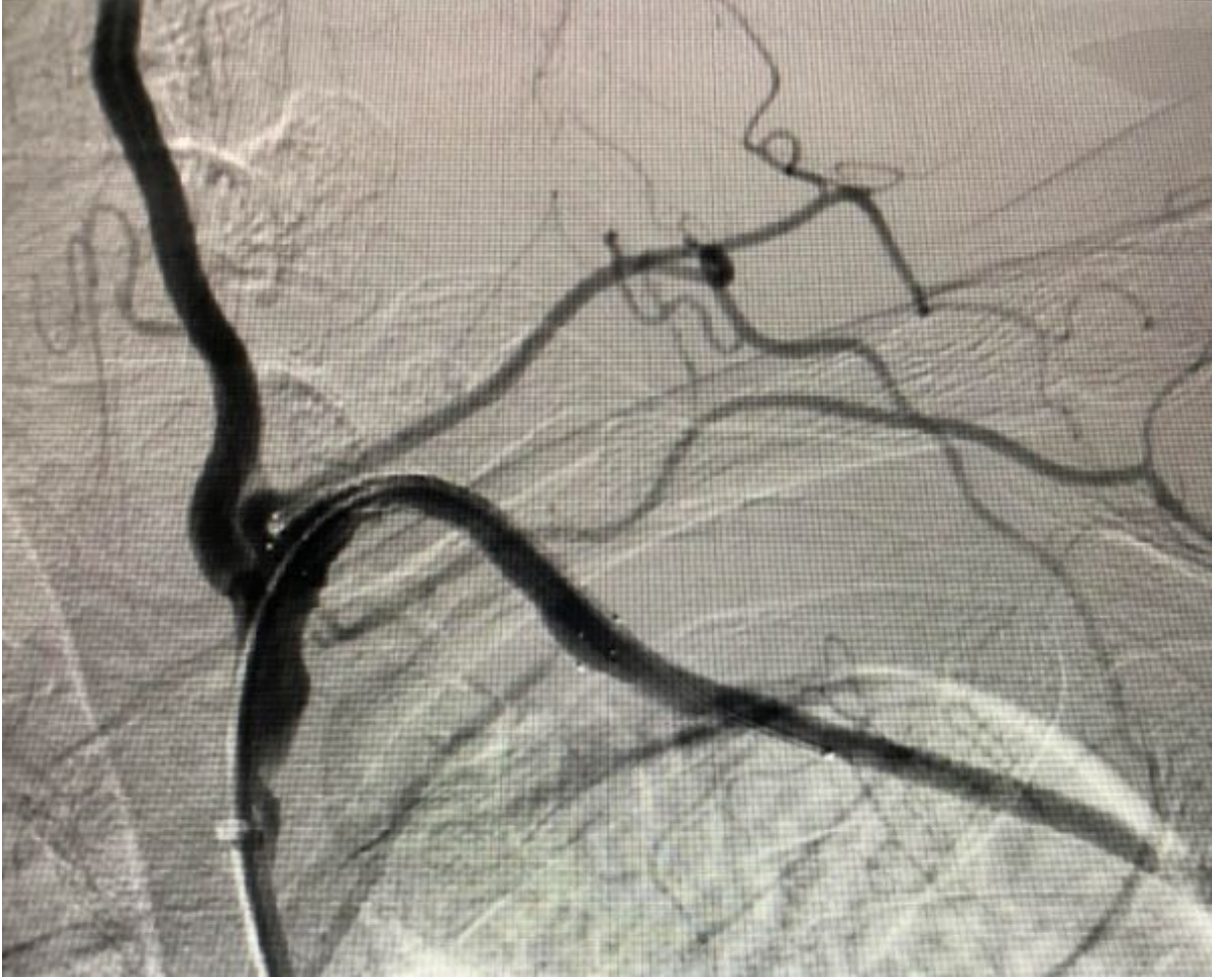

Oklüde segmentin stent sonrası kontrolünde stent ve yeterli lümen açıklığı görünümü