

[Abstract:0106][EP-006][Baş Boyun]

**Konglomere aksiller lenf nodu ile erken nüks eden nazofarenks karsinomu
olgusu**

Beliz Bahar Karaoğlu, Hatice Bölek, Elif Berna Köksoy
Ankara Üniversitesi Tıp Fakültesi, Tıbbi Onkoloji Bilim Dalı, Ankara

Anahtar Kelimeler: aksiller lenf nodu, nüks nazofarenks karsinomu

Şekil 1



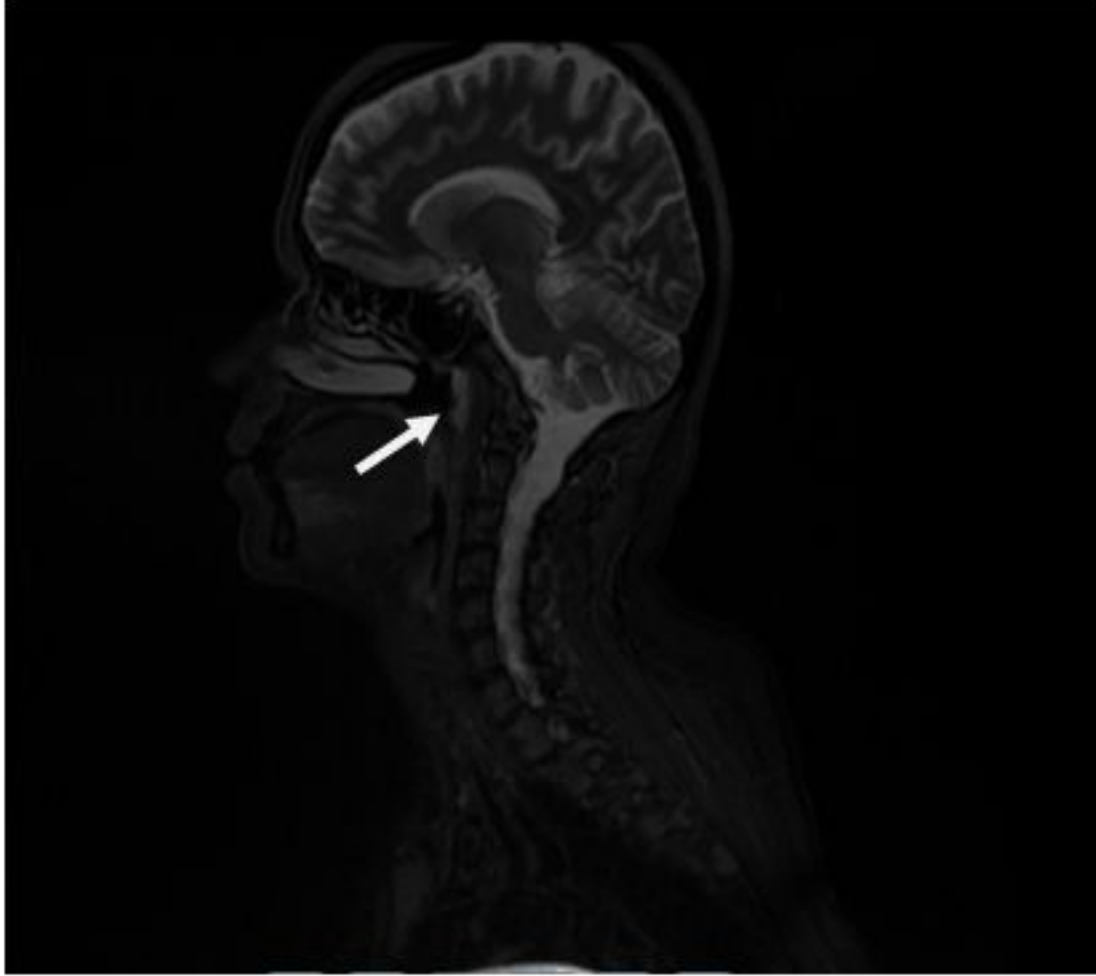

Tanı anında torus tubariusta saptanan kitle lezyonu