

[Abstract:0096][EP-002][Diğer]

BRAF V600E mutant, izole beyin metastazlı malign melanom tanılı olguda Nivolumab + İpilimumab tedavisi sonrası gelişen, steroid ve anti IL-6 (tocilizumab) tedavisine yanıt veren fulminan otoimmün hepatit

Oğuzcan Özkan, Fatma Pınar Açar, Aslı Turgut, Şaziye Burçak Karaca Yayla
Ege Üniversitesi Tıp Fakültesi, Tıbbi Onkoloji Bilim Dalı, İzmir

Anahtar Kelimeler: immunoterapi, immün hepatit, melanom, tocilizumab

güncel kranial MR görüntüsü



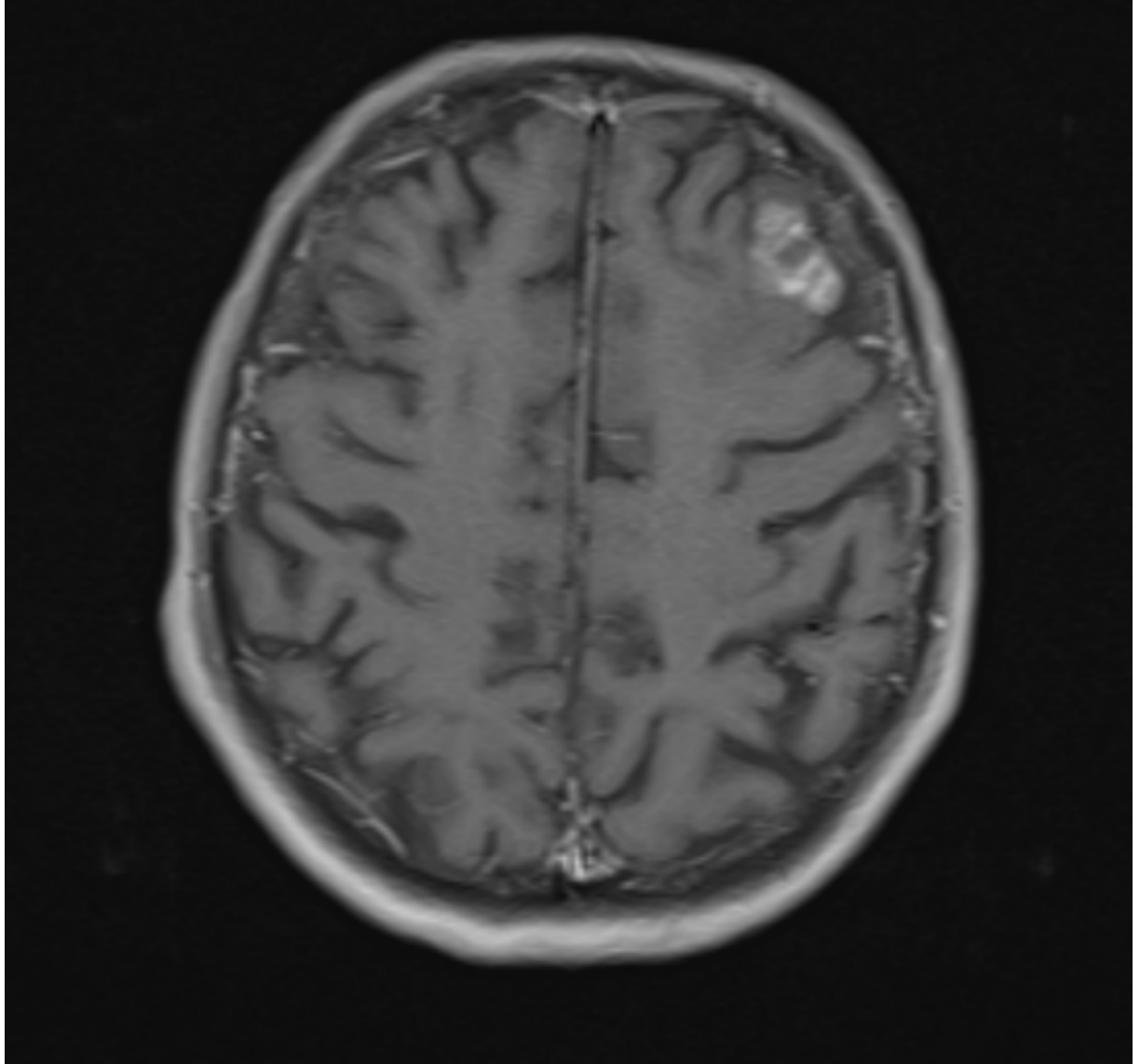

Malign melanom kranial metastaz tanısı bilinen olgunun dış merkez Eylül 2022 tarihli kranial MR'ı ile karşılaştırmada sol frontal lobtaki kontrastlanan metastaza ait lezyonun takip sürecinde boyutsal progrese olduğu anlaşılmaktadır. Sağ frontal lobta ve sağ bazal ganglion düzeyinde takipte kabaca benzer boyutta ölçülen kontrastlanan metastatik odaklar izlendi.