

Uzun ve Uzak Bir Yolculuk: Bulbus Oculi Metastazlı Rektum Kanseri

Ertuğrul Bayram¹, Nur Kozluklu², Merve Erdoğan², Semra Paydaş¹

¹Çukurova Üniversitesi,Tıbbi Onkoloji Bilimdalı,ADANA

²Çukurova Üniversitesi,İç Hastalıkları Bilimdalı, ADANA

Giriş: Kolorektal kanser, kadınlarda saptanan ikinci en sık, erkeklerde ise üçüncü en sık kanser türüdür. Prognozu belirleyen hastalığın evresidir. Metastazlar sıklıkla karaciğer,akciğer,lenf nodlarına olurken orbital metastaz son derece nadirdir. Bu çalışmamızda çok nadir görülen orbital metastaz yapmış rektum kanserli hastayı sunduk.

Olgu: 66 yaşında erkek hasta Temmuz 2020 yılında tenezm şikayeti ile başvurusu sonrası lokal ileri rektum kanseri tanısı aldı. Neoadjuvant kemoradyoterapi sonrası opere olan hastaya adjuvant folfox kemoterapi verildi. Mayıs 2021 de nüks olan hastaya 1. Basamak folfiri kemoterapisi başlandı. Bakılan genetik sonucu K -ras wild gelmesi nedeniyle cetuksimab kemoterapisi folfiri ile beraber verildi.Hastanın takiplerinde sağ gözde ağrı şikayetleri başlaması üzerine çekilen orbital MR da metastaz saptandı.

Tartışma ve Sonuç: Orbital metastazlar genellikle meme, prostat ve melanom hastalarında daha sık görülmekle birlikte kolon kanserli hastalarda son derece nadirdir.Kolorektal kanserli hastalarda orbital metastaz kötü prognozla ilişkili olup görülen vakalarda sağ kalım son derece düşüktür.Tedavisi lokal semptom kontrolü, kemotarepi ve palyatif kemotarapidir. Gözde ptosis, myosiz,anhidrosiz,oküler semptomu gelişen kanserli hastalarda orbital metastaz mutlaka düşünülmelidir.

Anahtar Kelimeler: Bulbus oculi, metastaz, rektum kanseri

RESİM-1



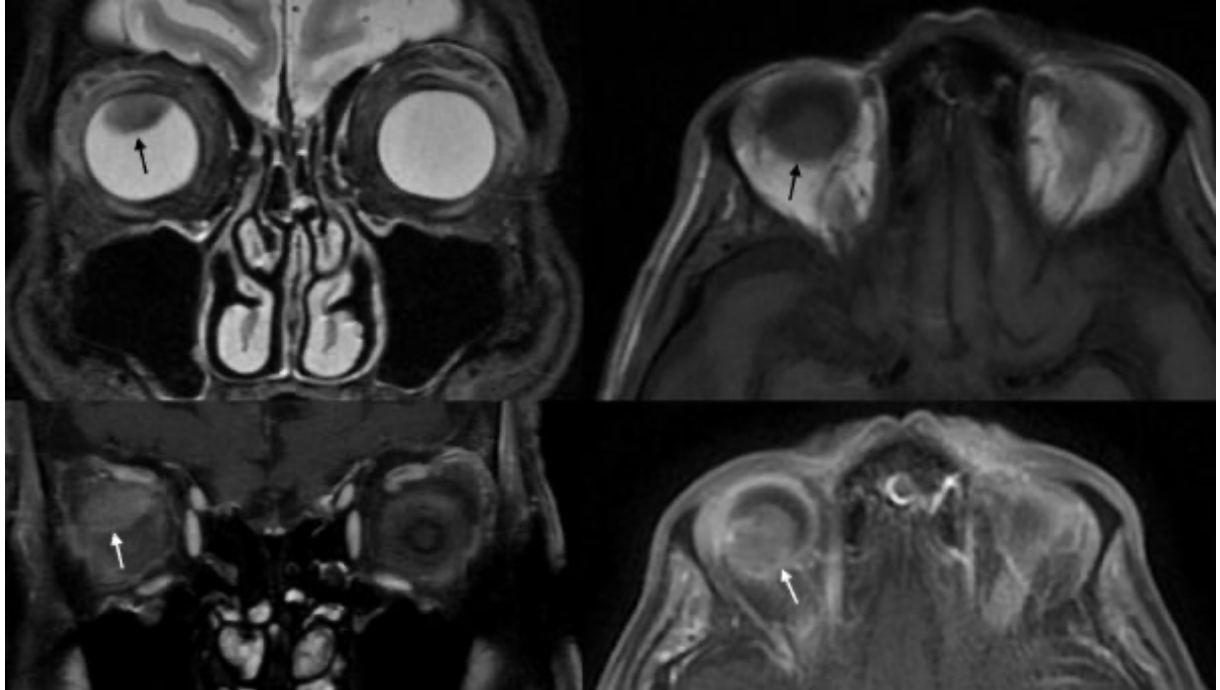

orbital metastaz

RESİM-1



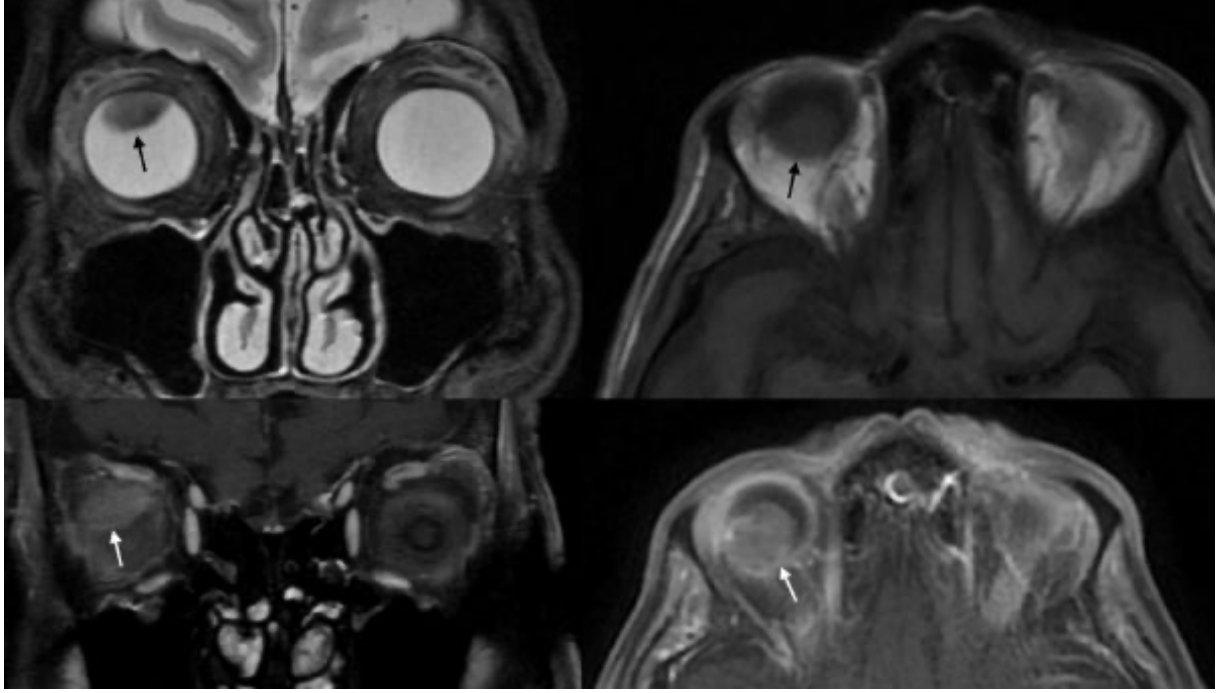

orbital metastaz.